CENTER HOČEVAR
biological health care



Takošnja implantacija dveh keramičnih
implantatov in pozna implantacija enega
implantata



Vse pravice pridržane.

Avtorske pravice za celotno vsebino tega dokumenta ima Center Hočevar.

Vse fotografije so varovane po slovenskem in mednarodnem avtorskem pravu in se ne smejo reproducirati, kopirati, posredovati ali obdelovati brez pisnega soglasja avtorja.

All rights reserved.

This document and content is copyright of Center Hočevar.
All photos appearing in this document are protected under the Slovenian
and International Copyright laws and may not be reproduced, copied,
transmitted or manipulated without the written permission of the respective
author.



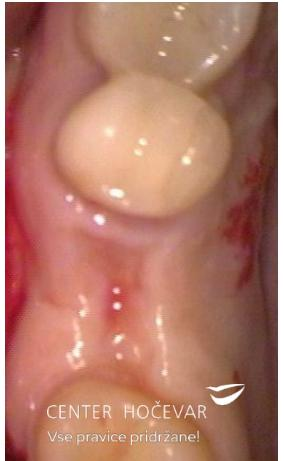

poseg



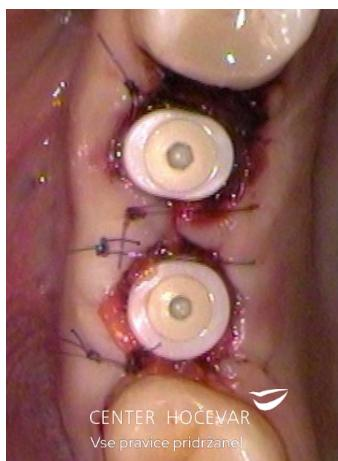

14 dni po



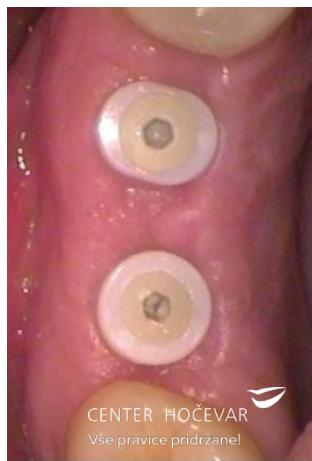

3 mesece po

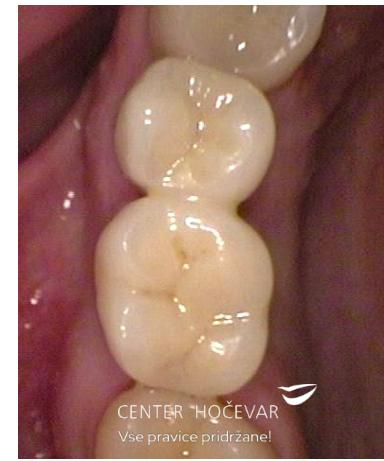

3.5 mesece po

Manjkajoča zgornja šestica in avitalna, vneta zgornja petica sta bili nadomeščeni z dvema keramičnima implantatoma. Po treh mesecih integracije smo implantata nadgradili s keramičnima nastavkoma in stanje poskenirali. Na podlagi skena je tehnik izdelal dve polnokeramični kroni, ki smo ju zlepili na implantata.

Zdravljenje je bilo končano 3,5 mesece po odstranitvi zgornje petice.





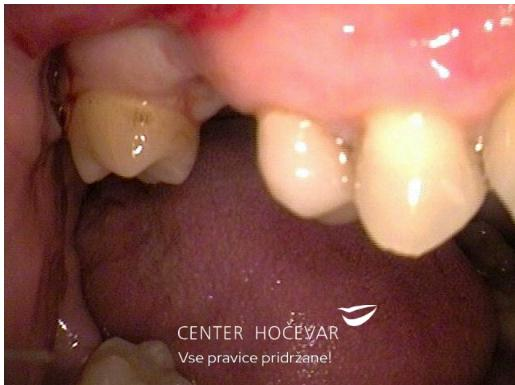

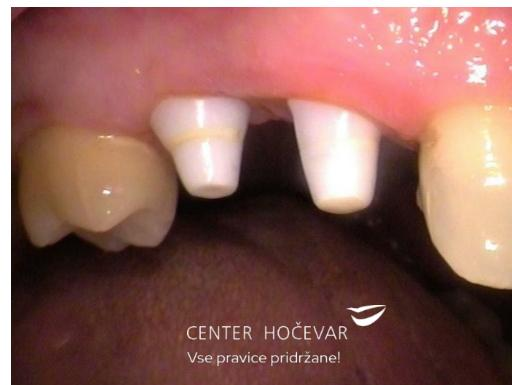

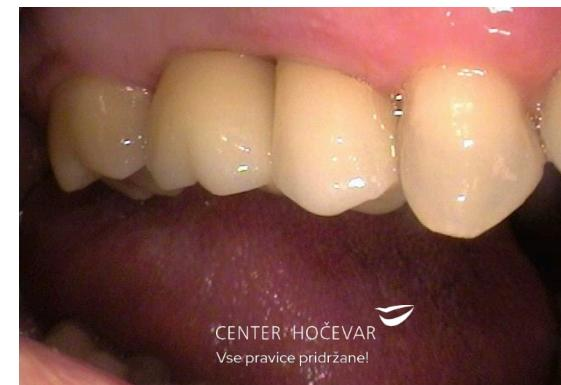

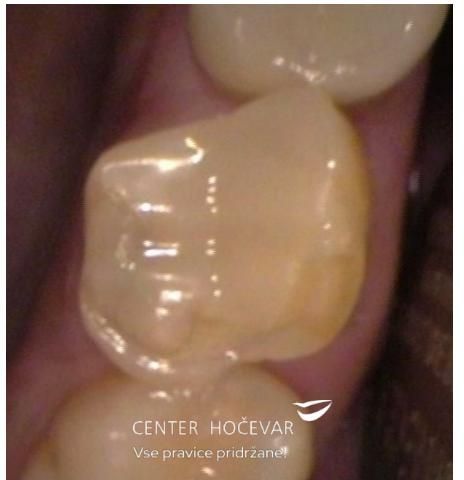

poseg



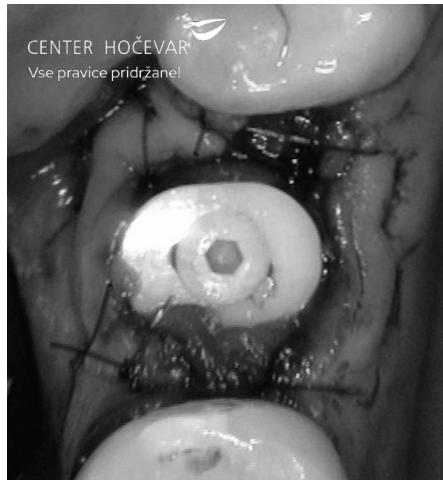

14 dni po



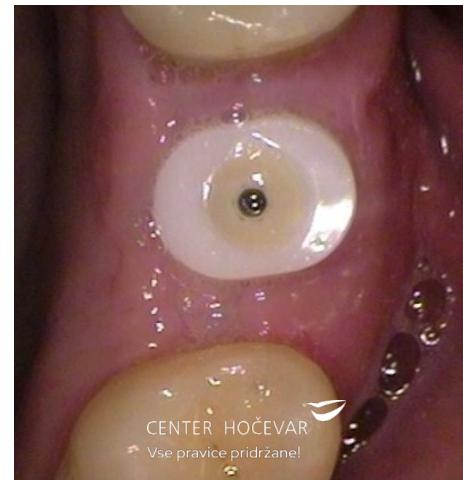

3 mesece po



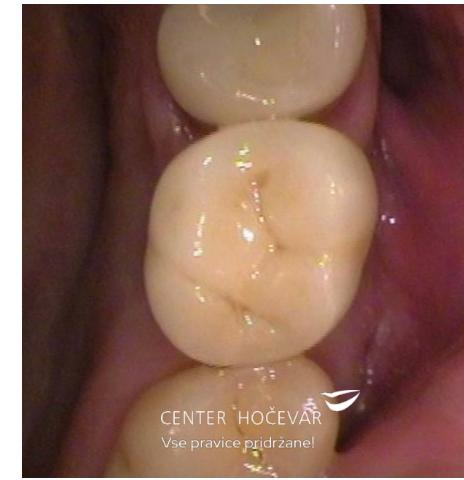

4.5 mesece po

Avitalna, vneta zgornja šestica je bila odstranjena in takoj nadomeščena s keramičnim implantatom. Po 4 mesečnem vraščanju je sledilo skeniranje, na podlagi katerega je zobni tehnik izdelal polnokeramično krono. Korona je zapepljena na implanata.

Zdravljenje je bilo končano 4,5 mesece po odstranitvi zoba.

