



Mrtvi zobje, žarišča, keramični implantati



Vse pravice pridržane.

Avtorske pravice za celotno vsebino tega dokumenta ima Center Hočevar.

Vse fotografije so varovane po slovenskem in mednarodnem avtorskem pravu in se ne smejo reproducirati, kopirati, posredovati ali obdelovati brez pisnega soglasja avtorja.

All rights reserved.

This document and content is copyright of Center Hočevar.
All photos appearing in this document are protected under the Slovenian
and International Copyright laws and may not be reproduced, copied,
transmitted or manipulated without the written permission of the respective
author.



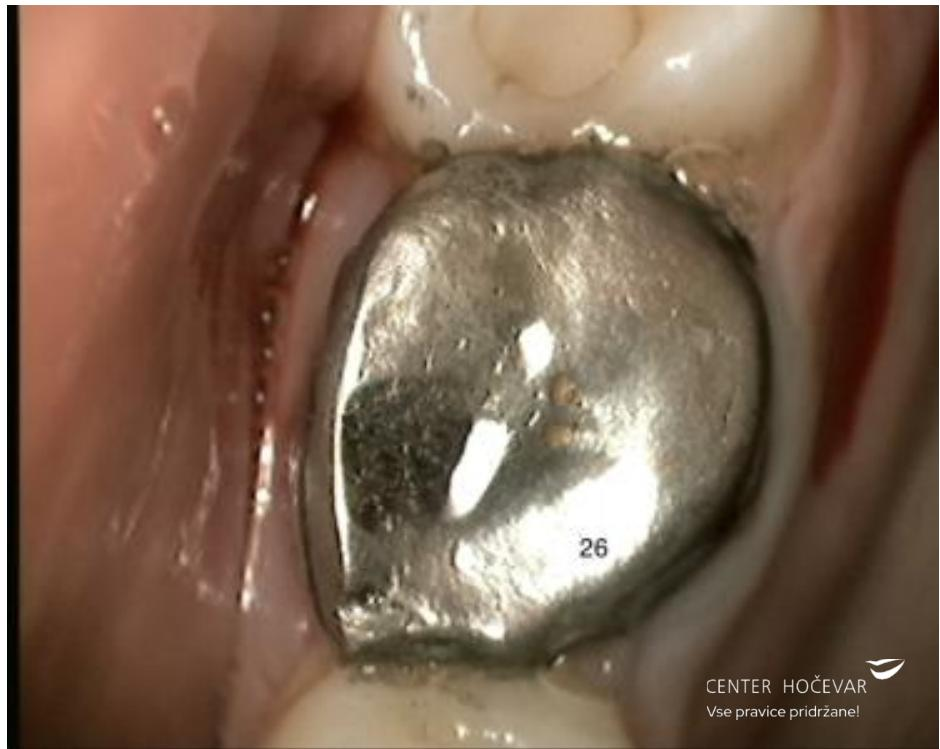

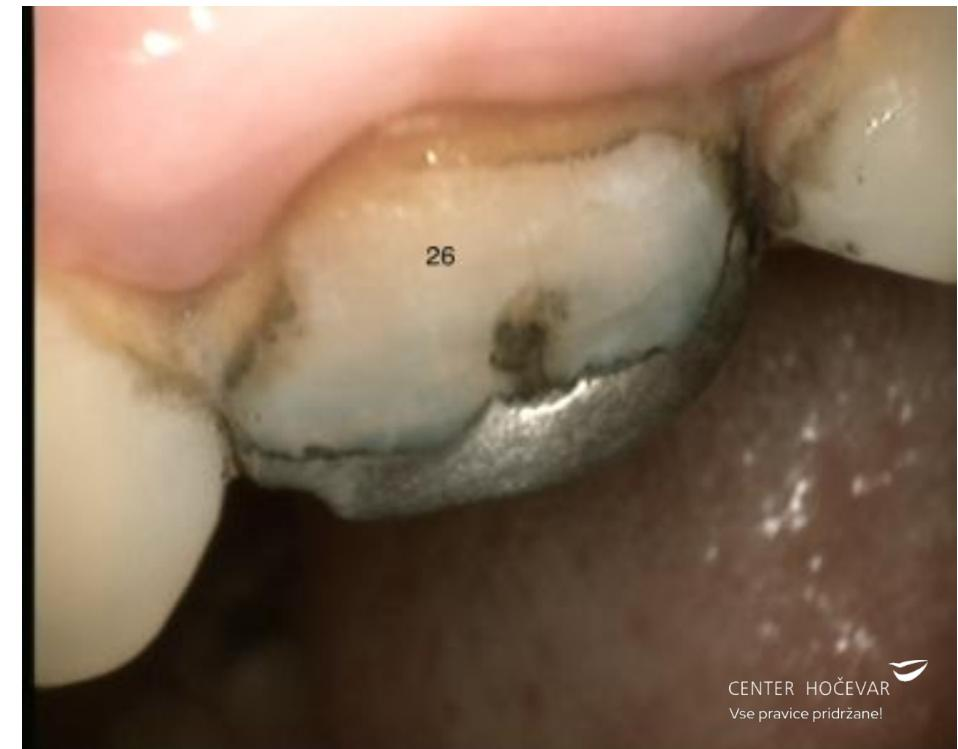

Primer zgornje leve šestice, koreninsko
zdravljen zob, prisotno vnetje na vrhu
korenin, zalivka iz živega srebra

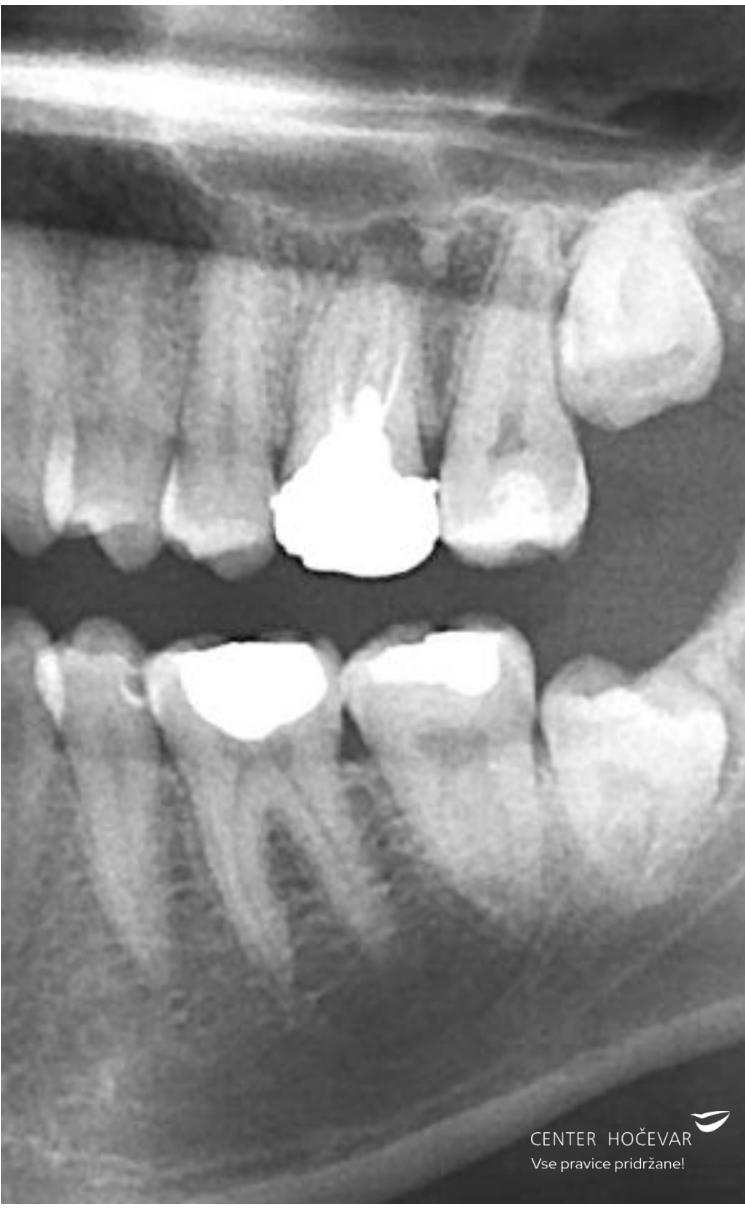

CENTER HOČEVAR
Vše pravice pridržane!



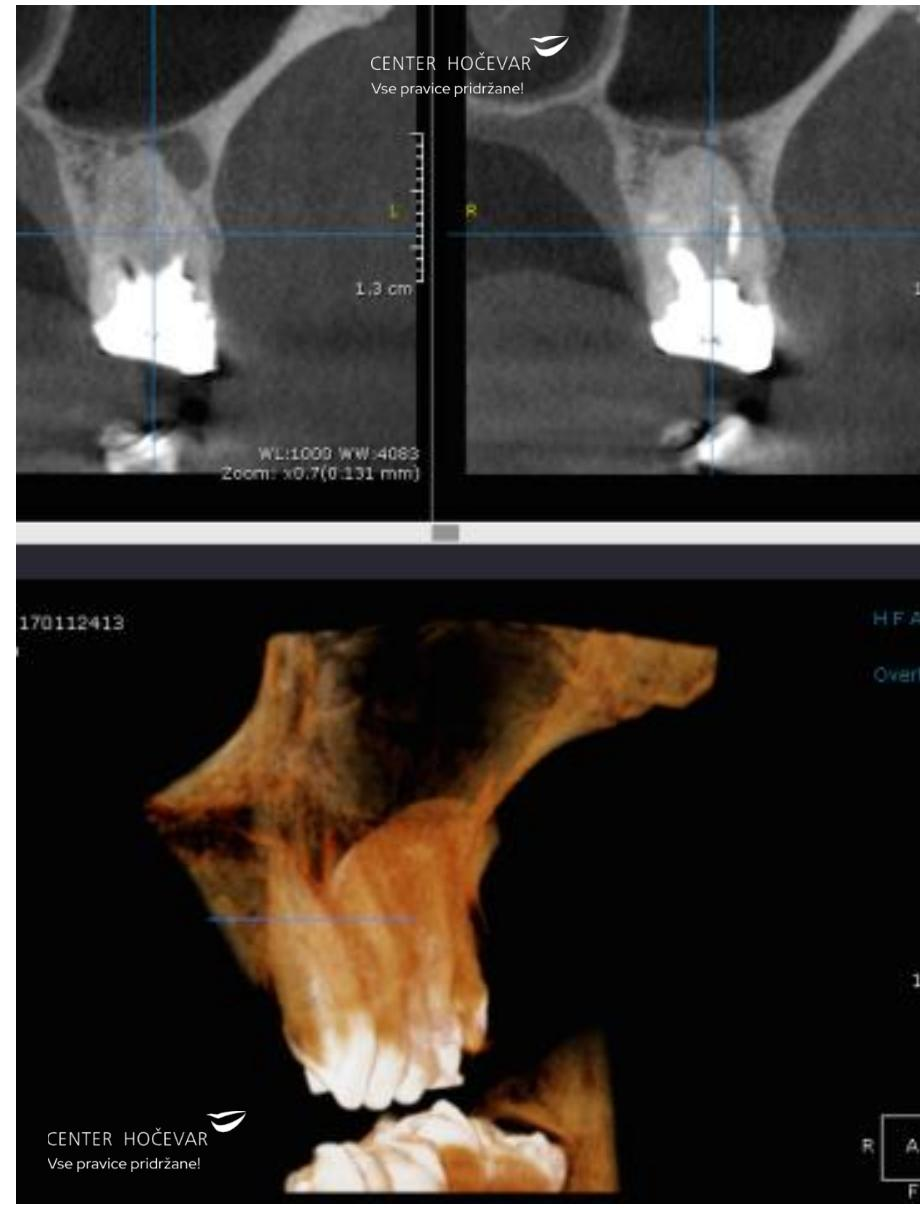

CENTER HOČEVAR
Vše pravice pridržane!

CH





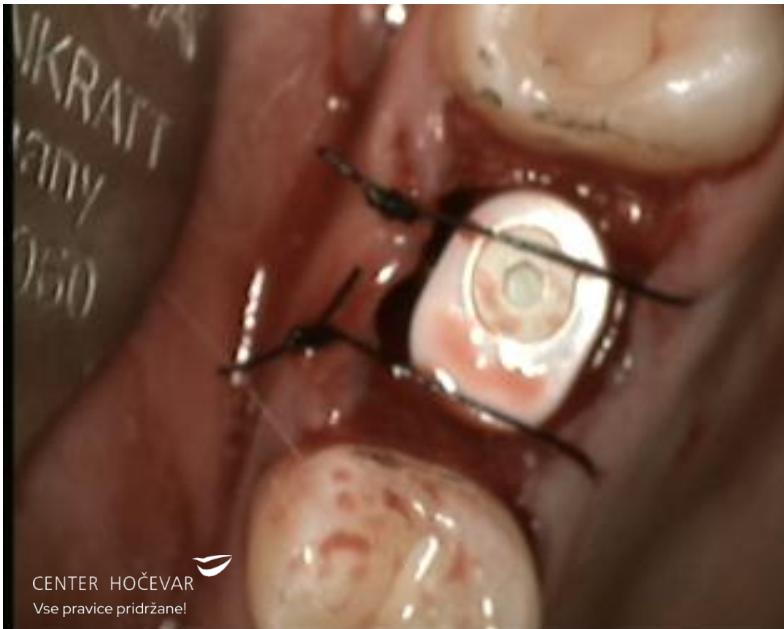

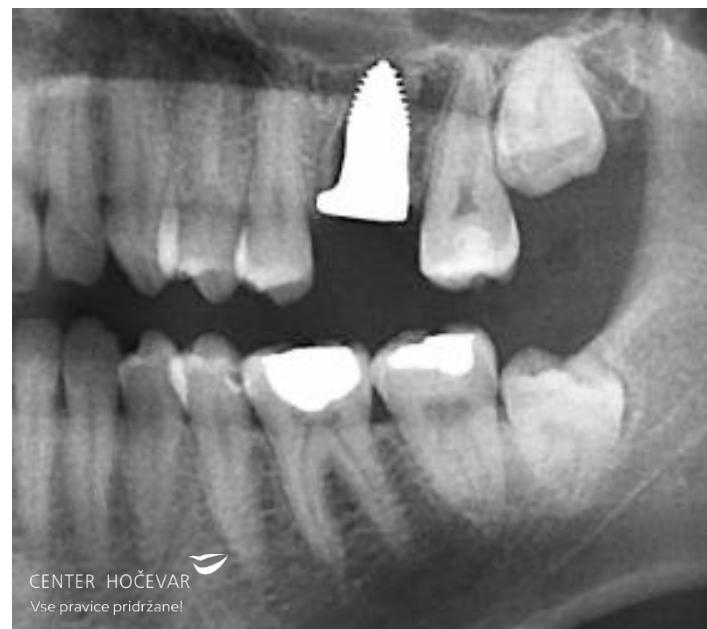

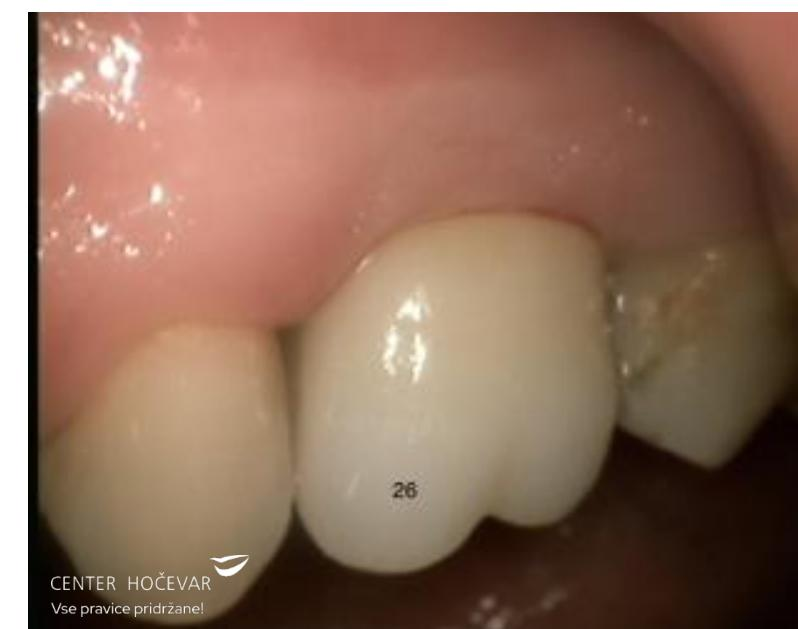

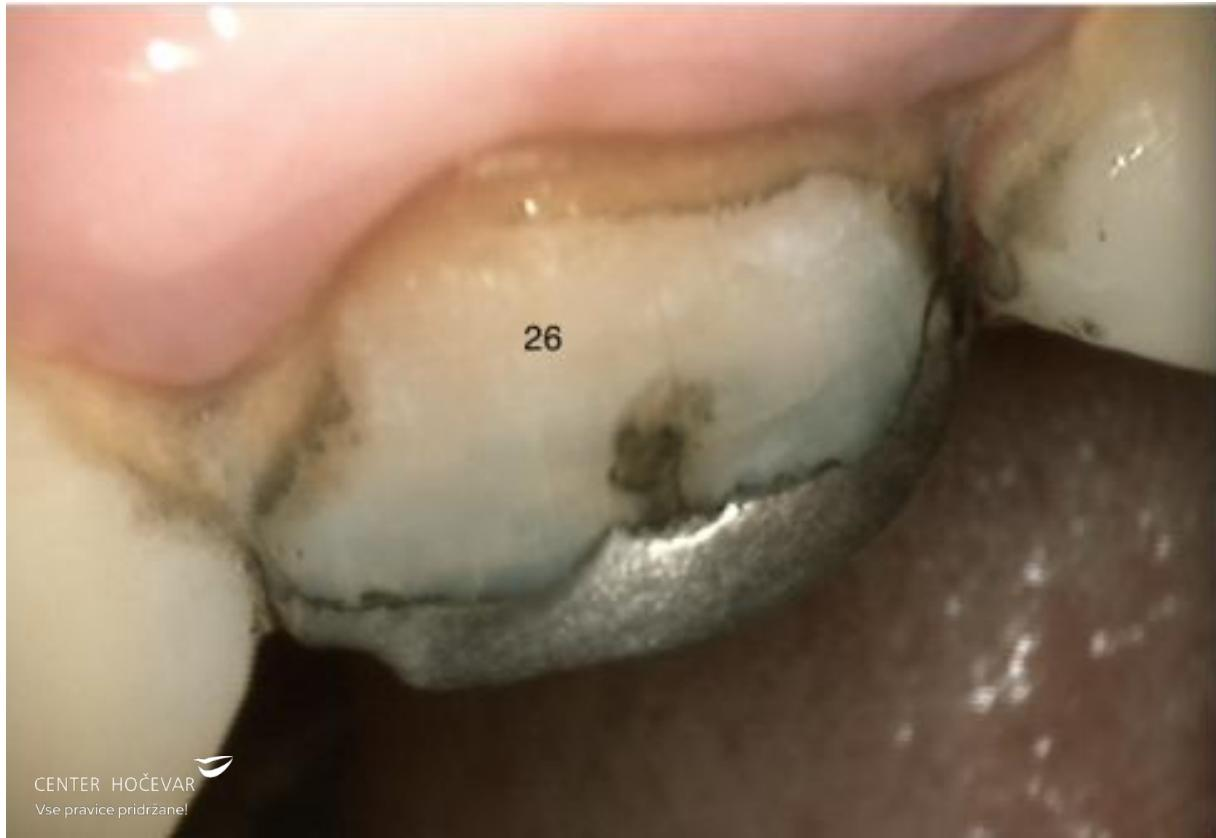

CENTER HOČEVAR
Vse pravice pridržane!



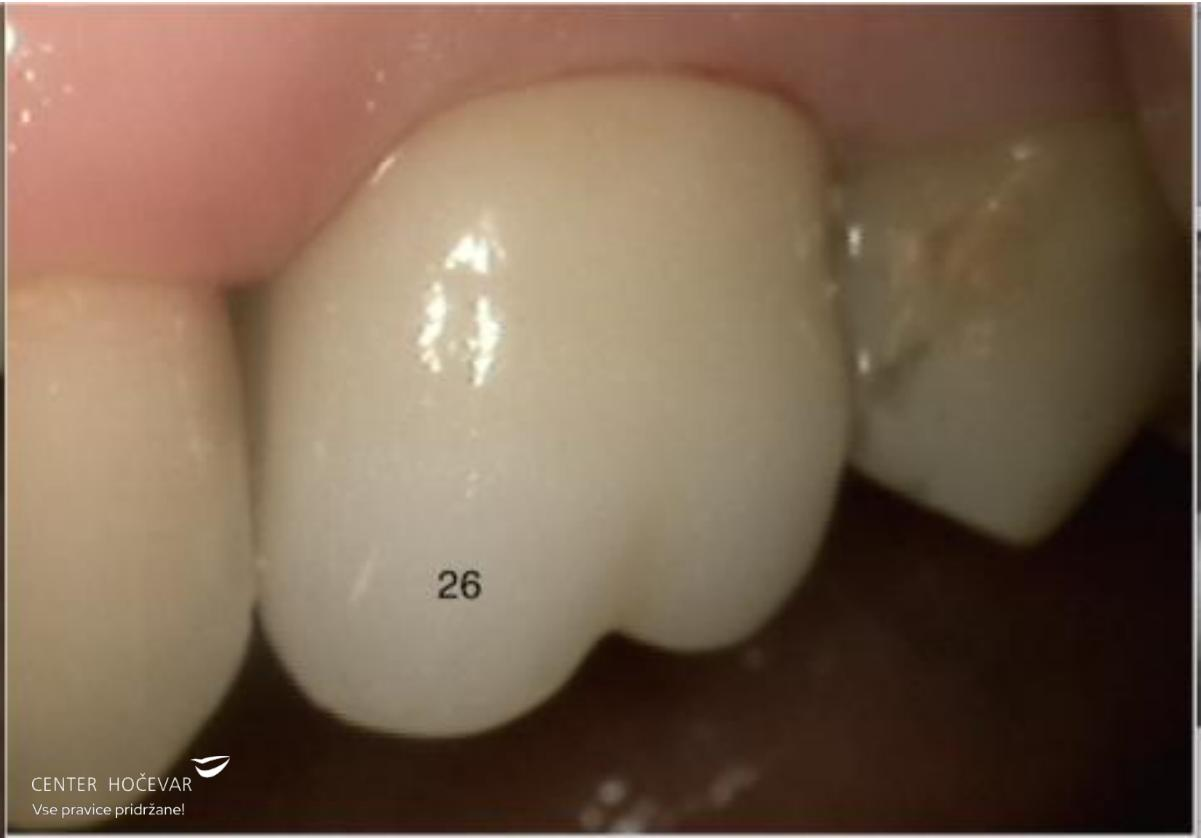

CENTER HOČEVAR
Vse pravice pridržane!

CH





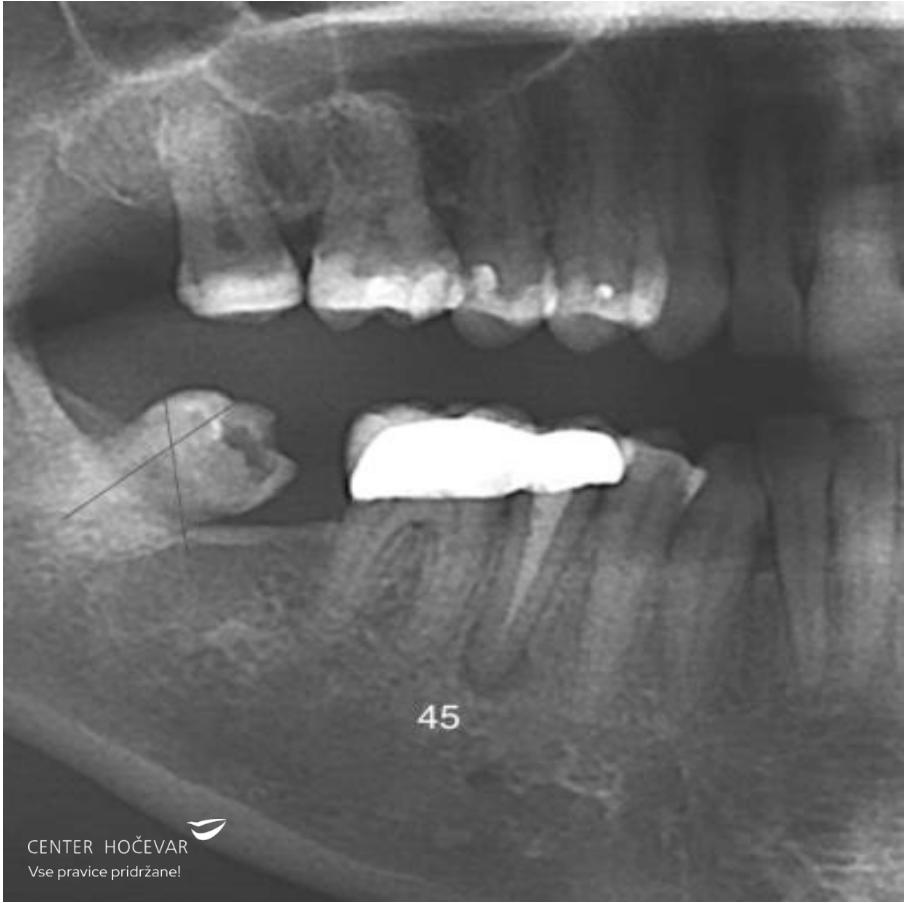

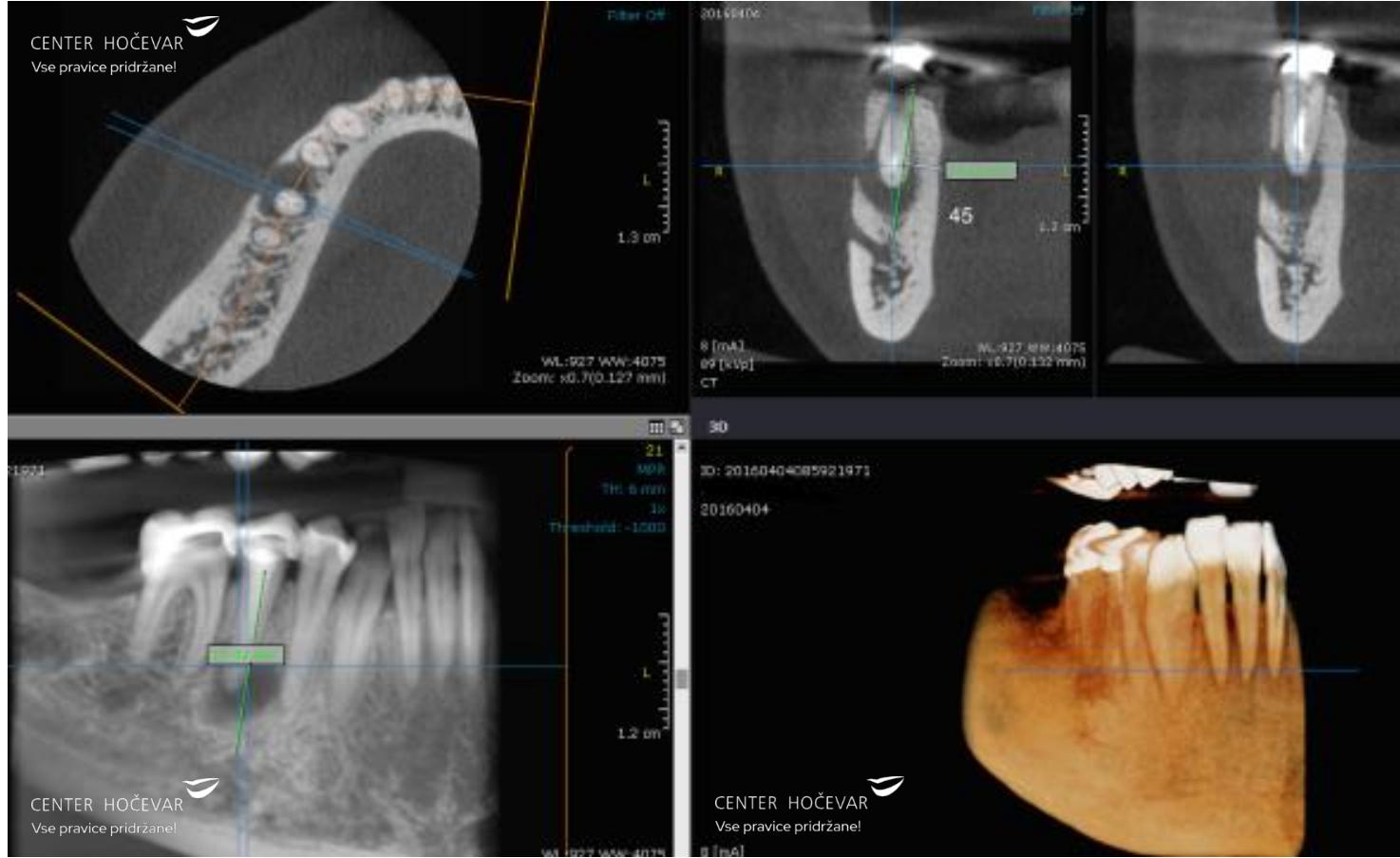

Primer spodnje desne petice, koreninsko polnjene, pokrite s porcelansko krono





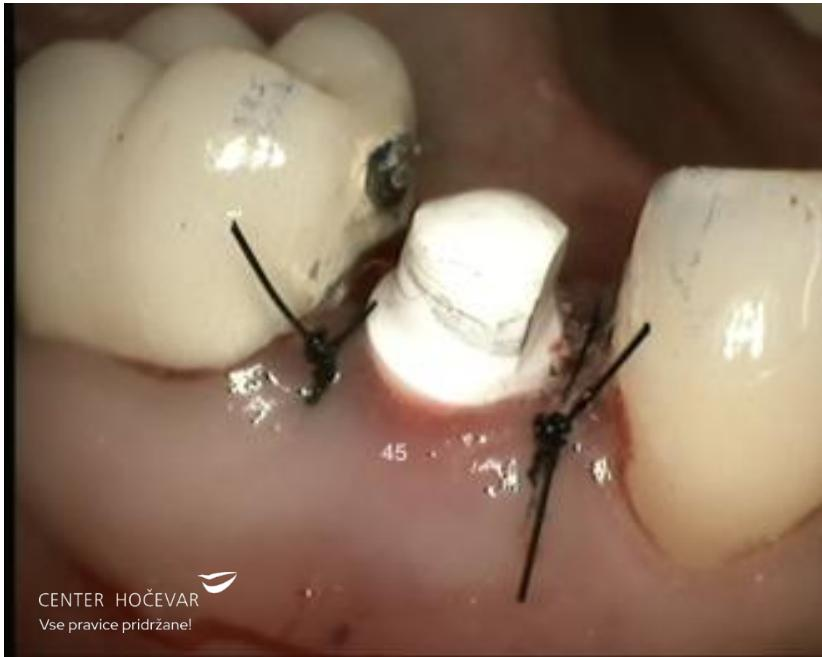

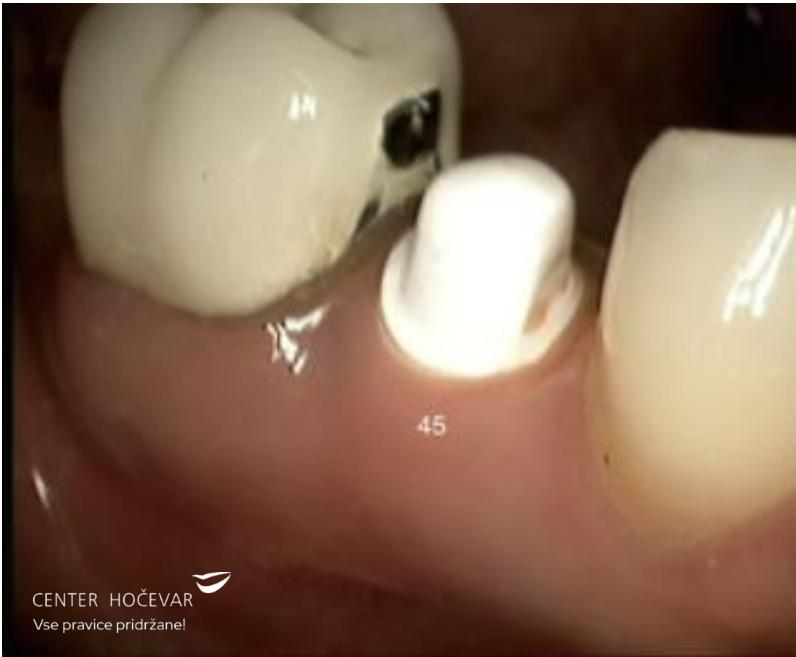

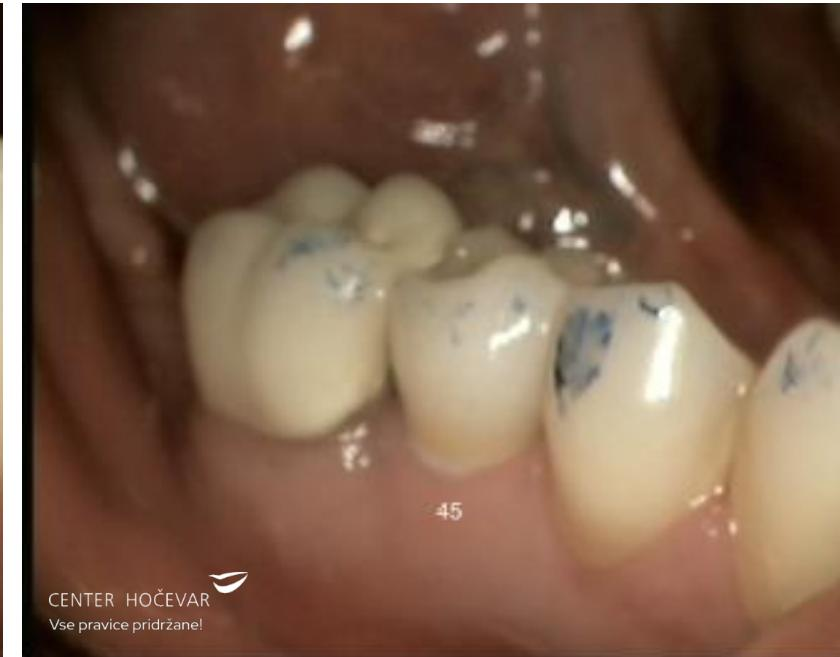

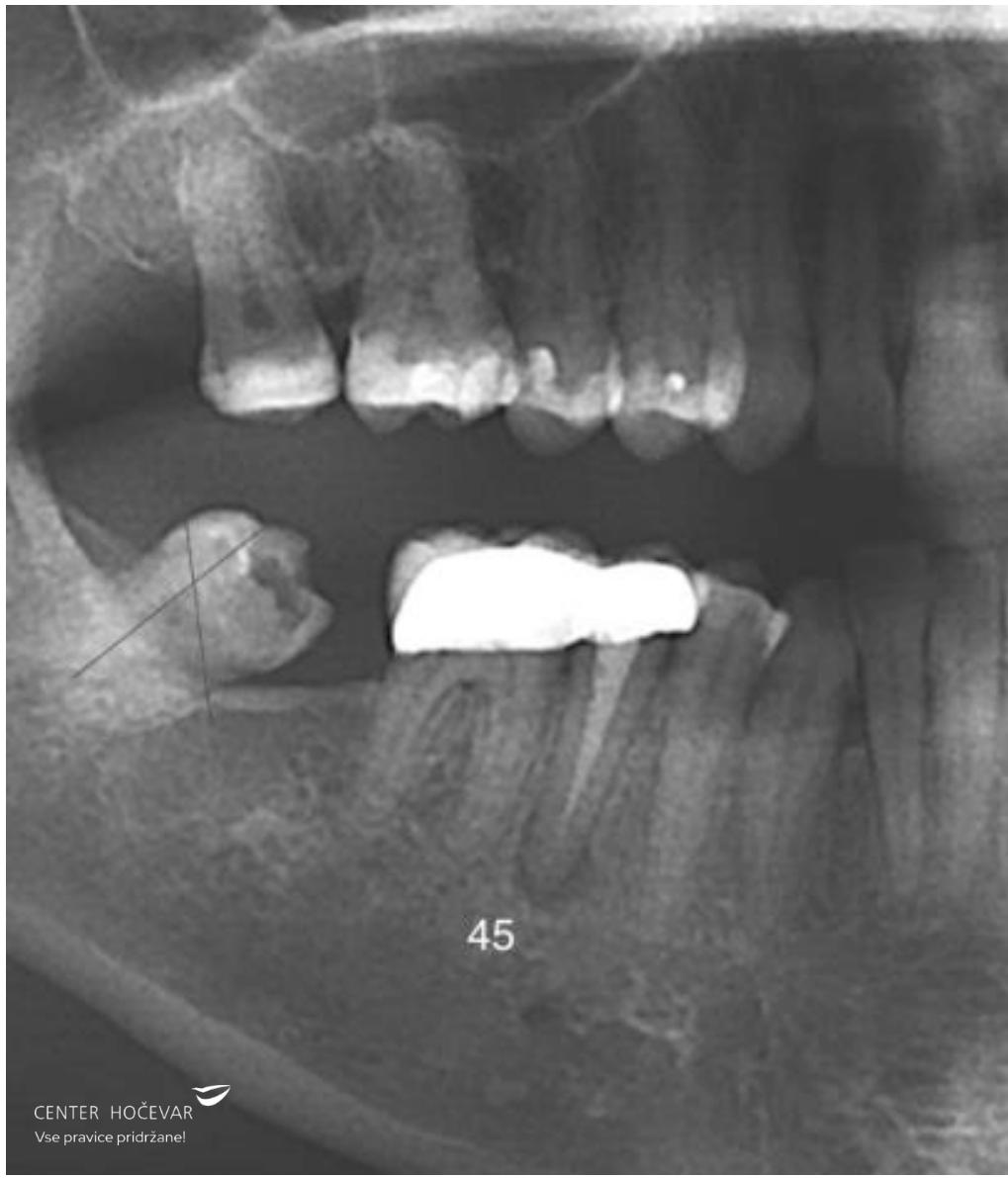

CENTER HOČEVAR 

Vse pravice pridržane!



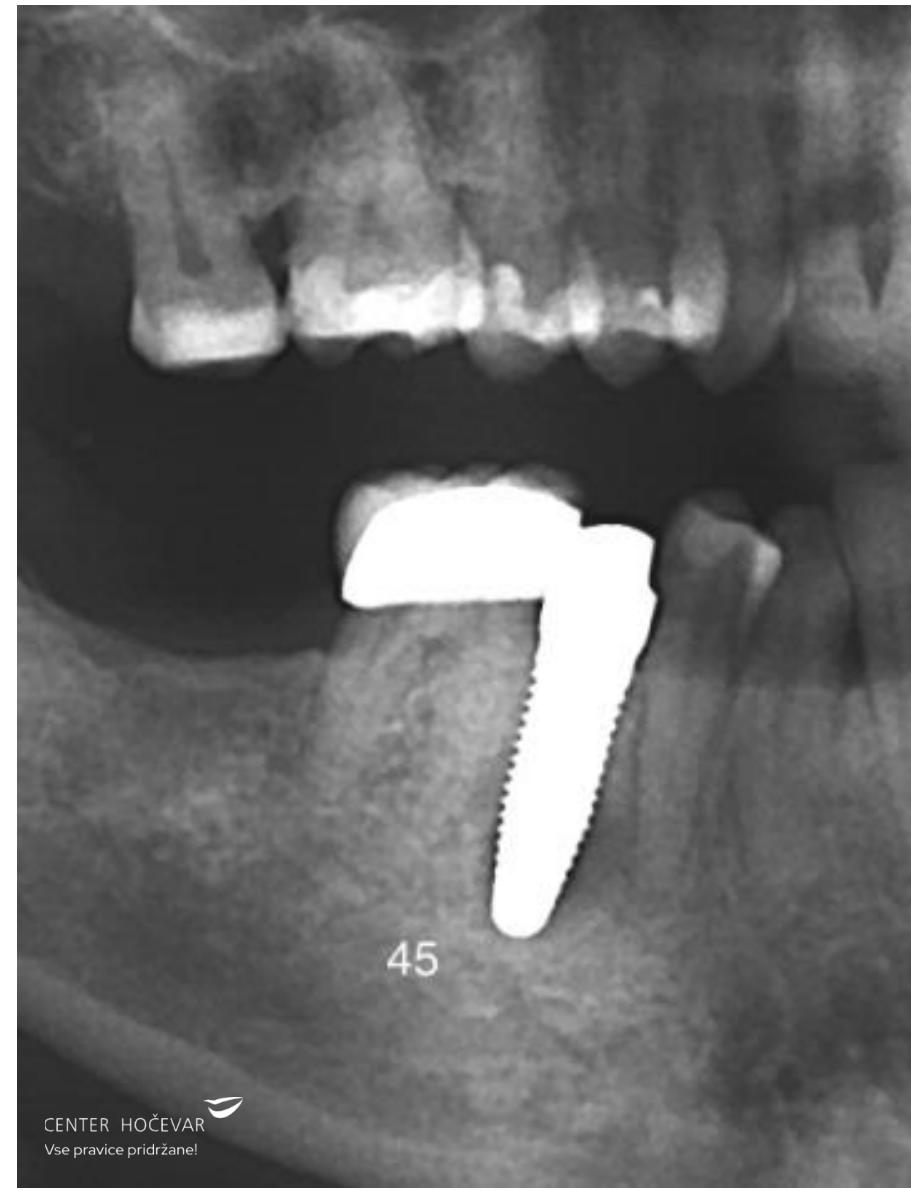

CENTER HOČEVAR 

Vse pravice pridržane!

CH 





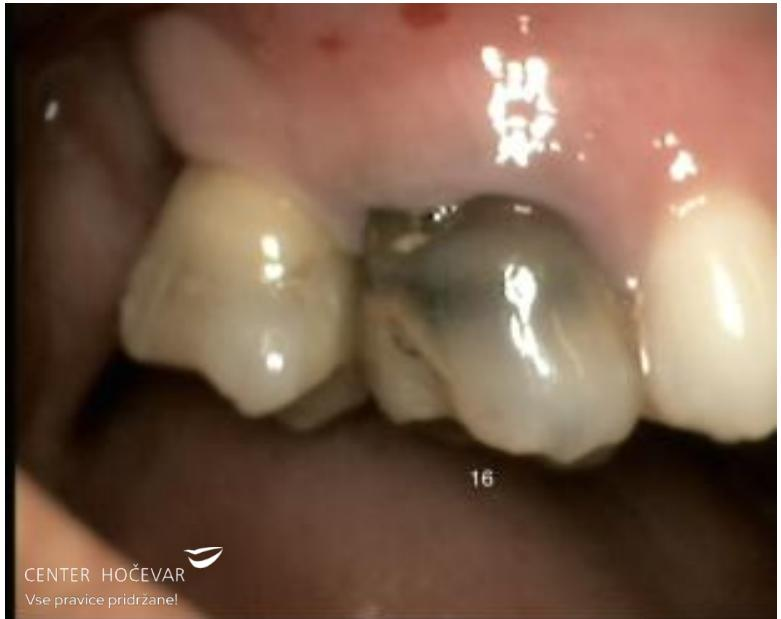

CENTER HOČEVAR
Vse pravice pridržane!

Primer zgornje desne šestice,
vnetje ob koreninsko
zdravljenem zobu, na
navadnem ortopanu skoraj
neopazno



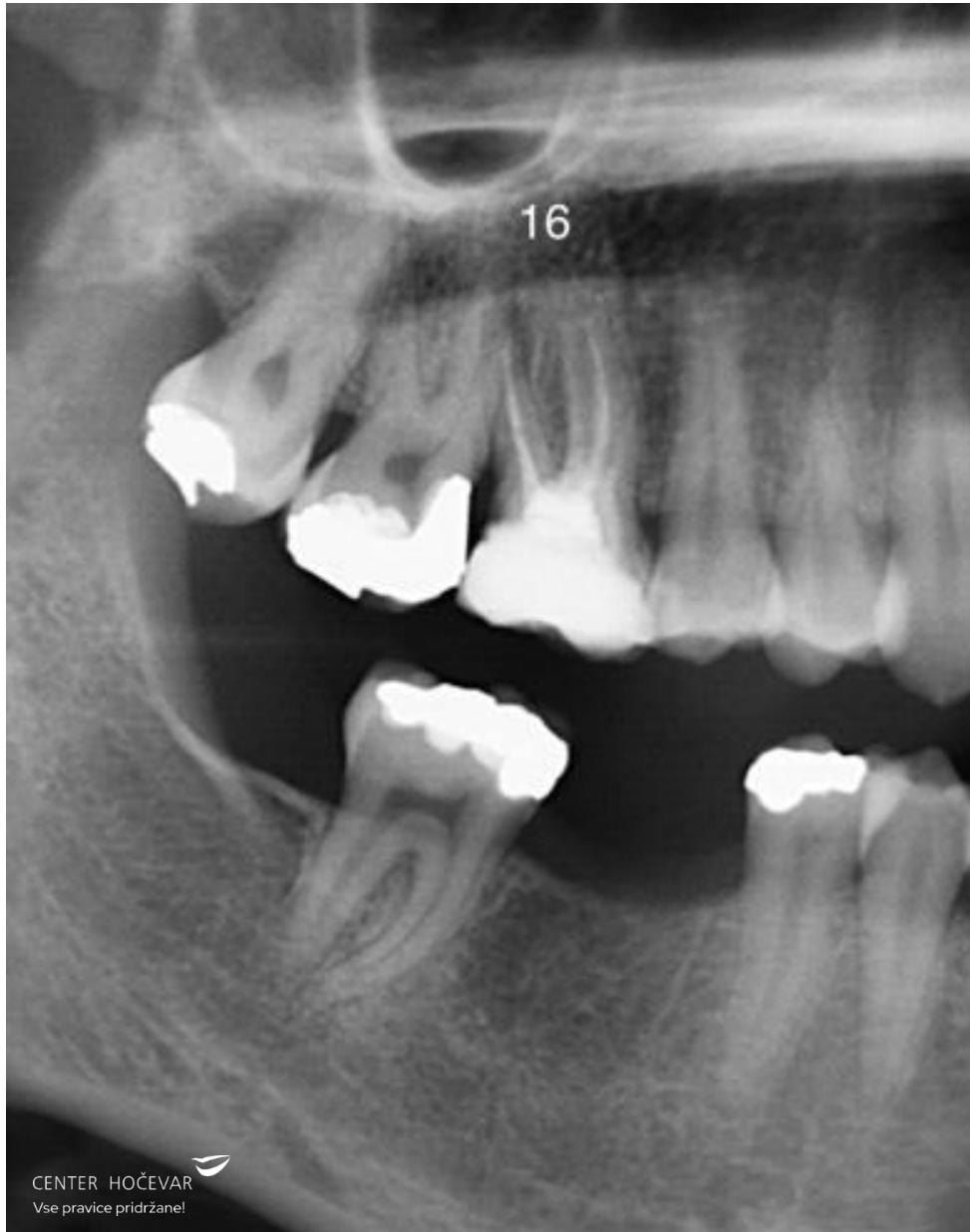

CENTER HOČEVAR
Vse pravice pridržane!

CH





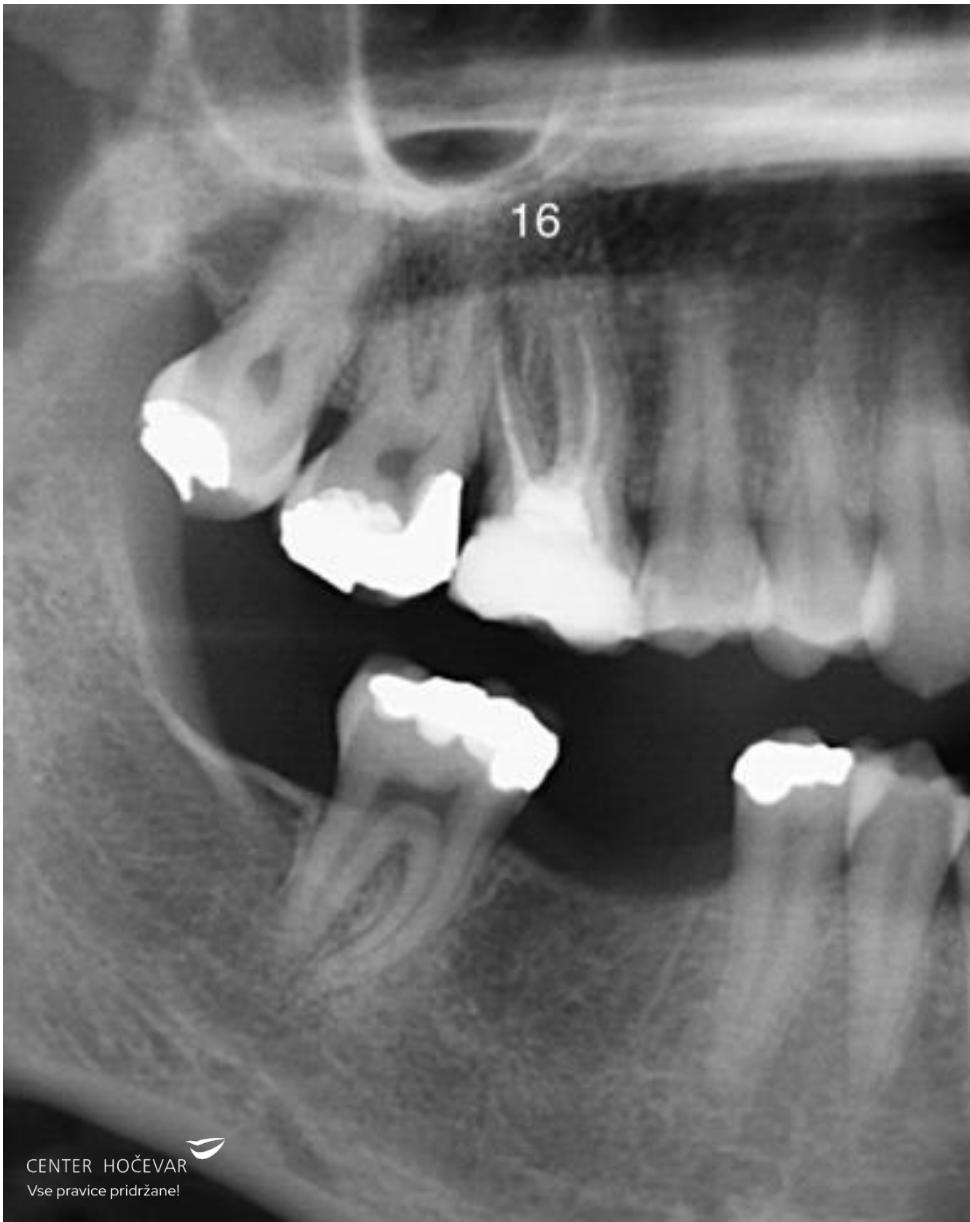

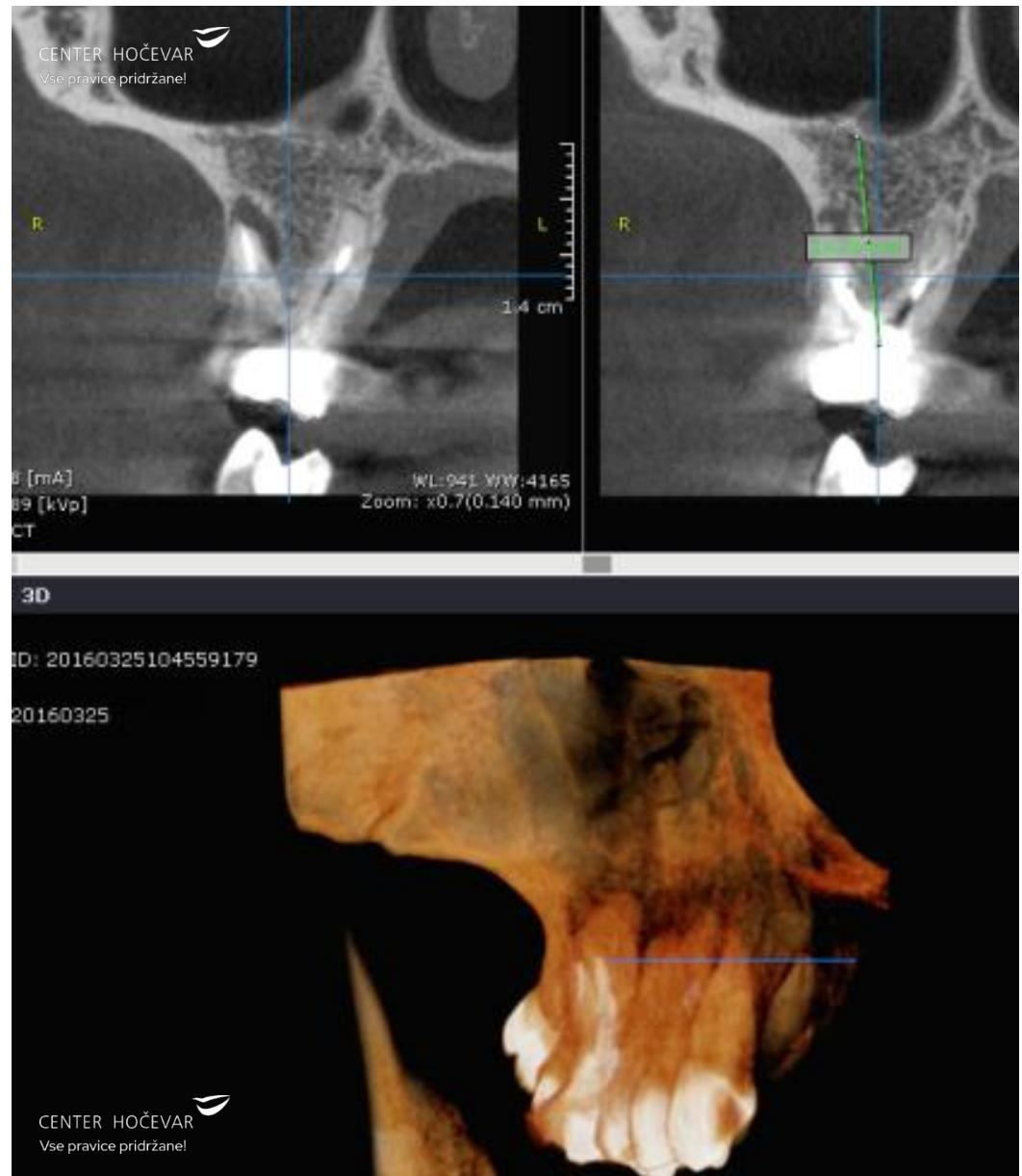

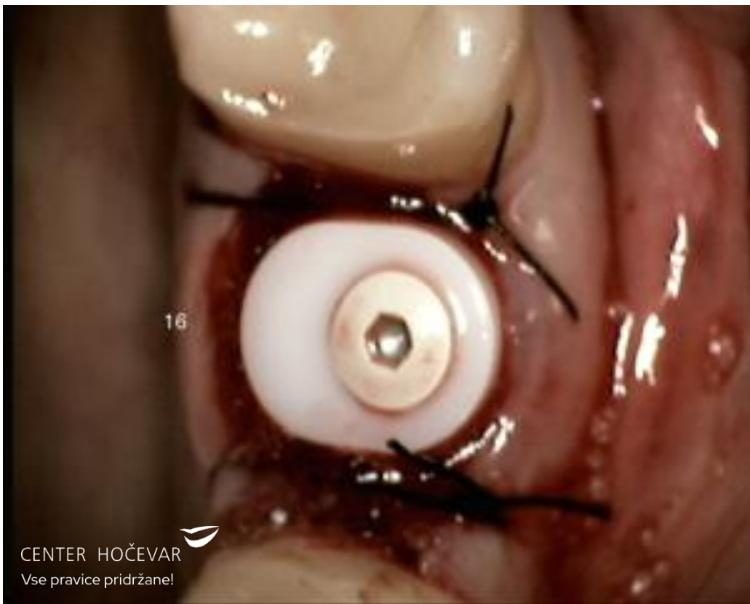

CENTER HOČEVAR

Vše pravice pridržane!



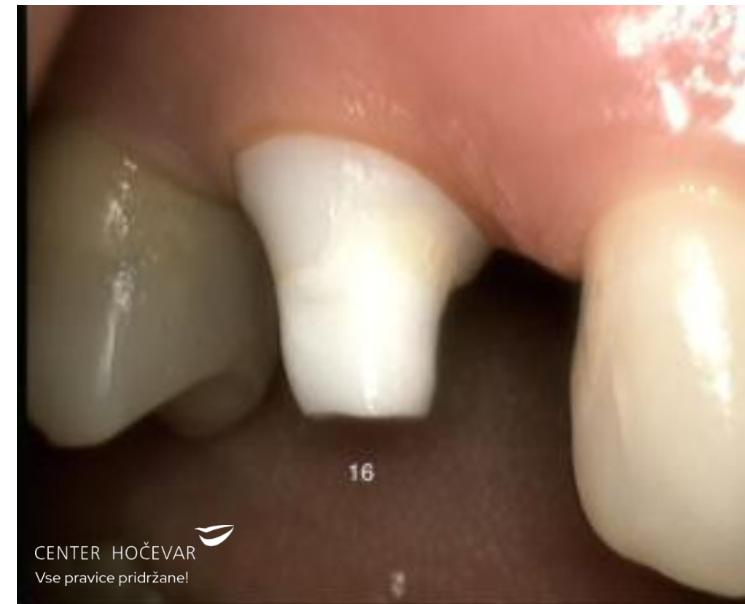

CENTER HOČEVAR

Vše pravice pridržane!



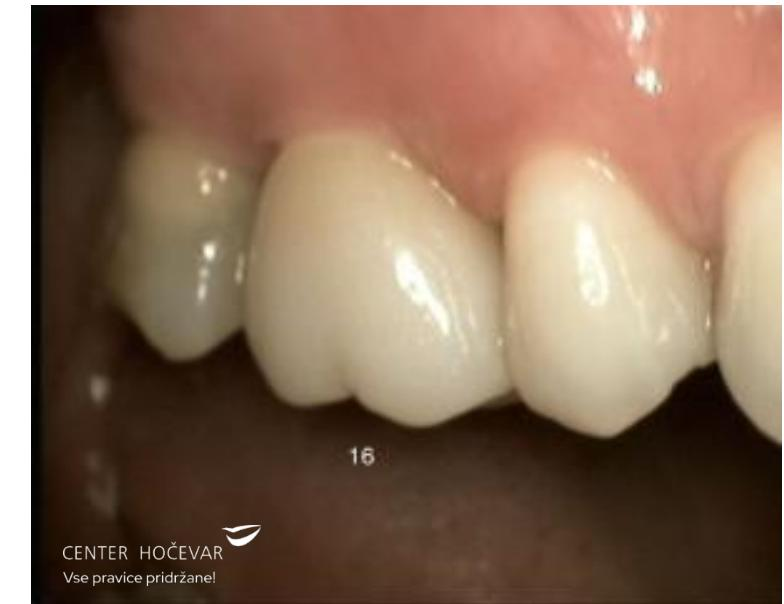

CENTER HOČEVAR

Vše pravice pridržane!

CH



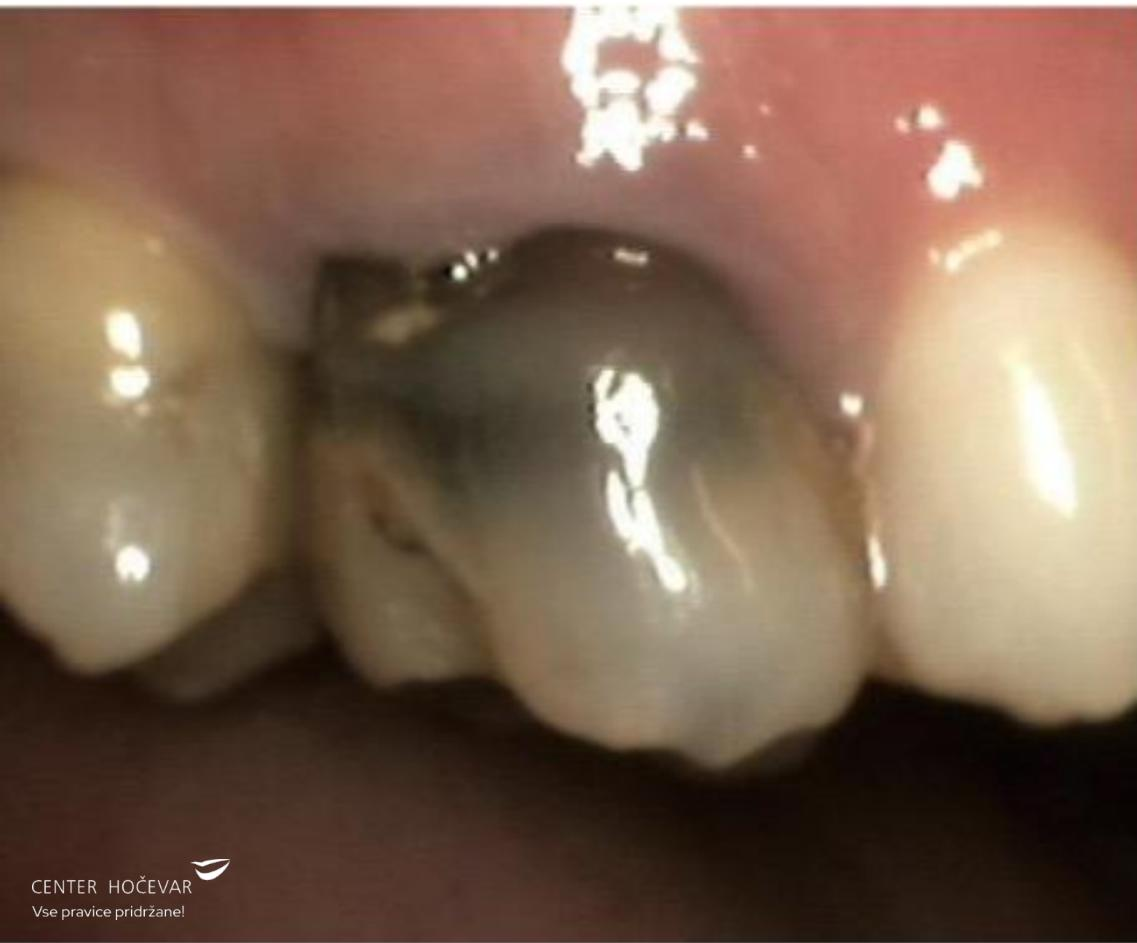

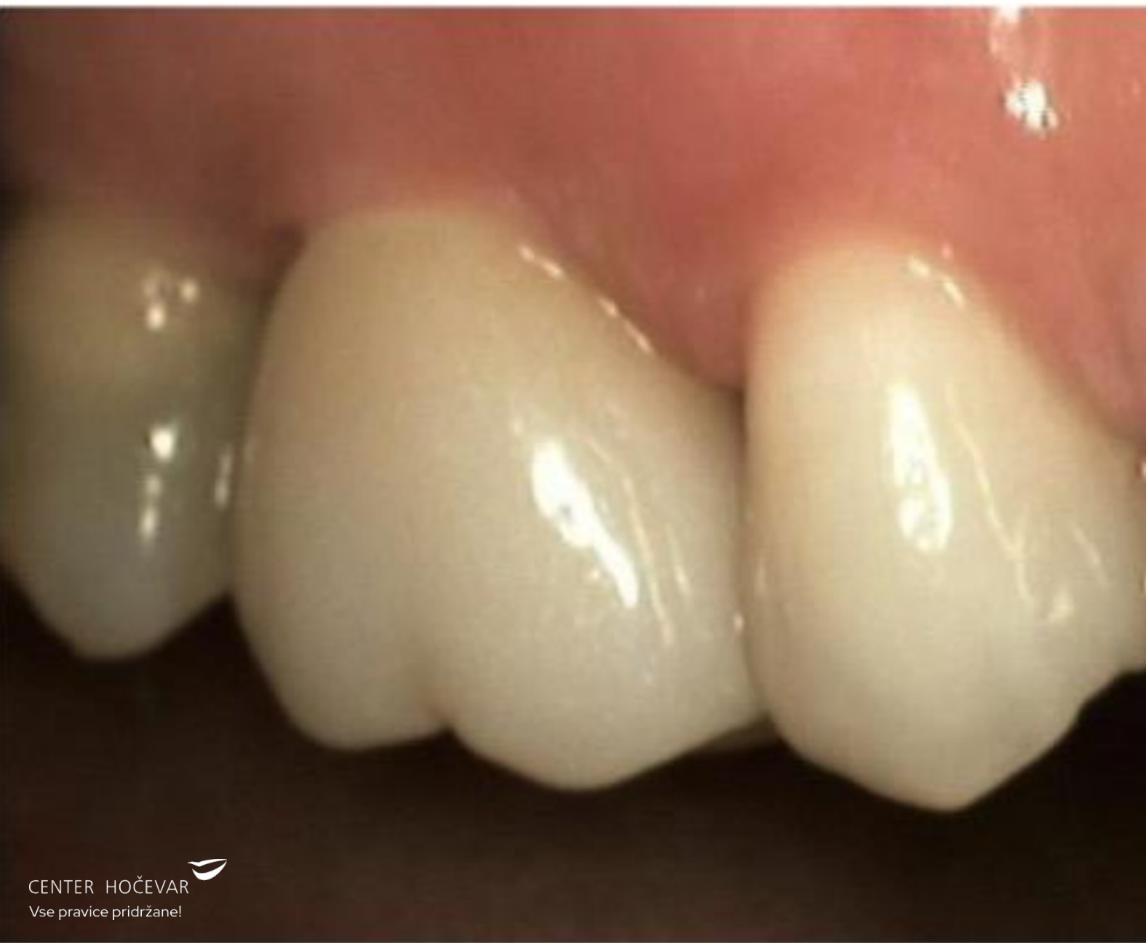

CENTER HOČEVAR
Vše pravice pridržane!

CENTER HOČEVAR
Vše pravice pridržane!

CH



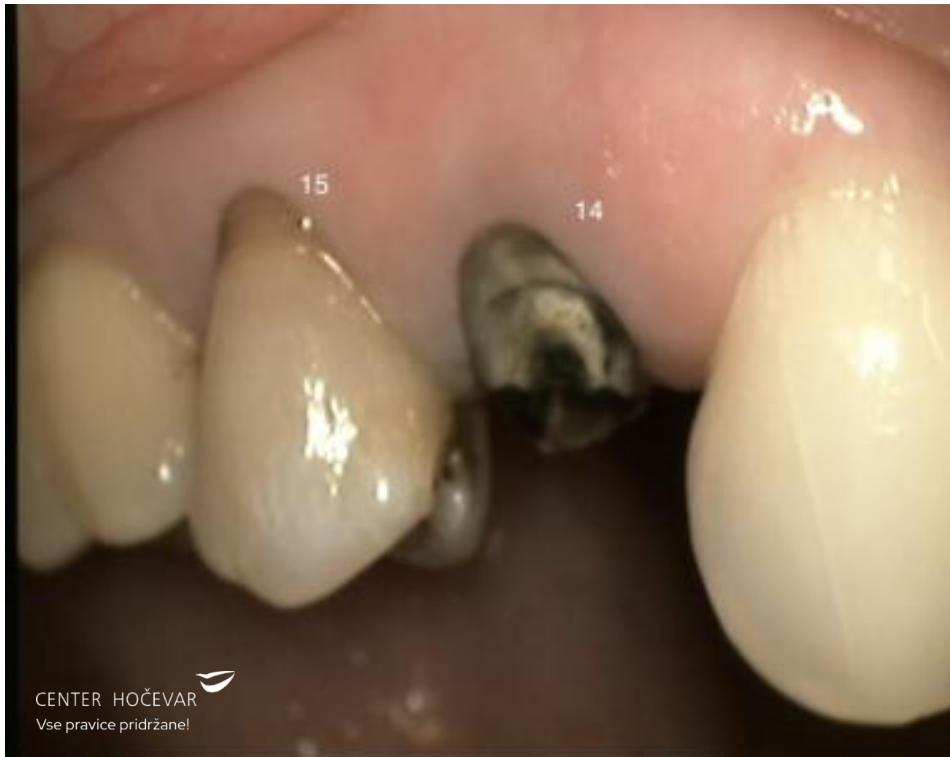

CENTER HOČEVAR
Vse pravice pridržane!



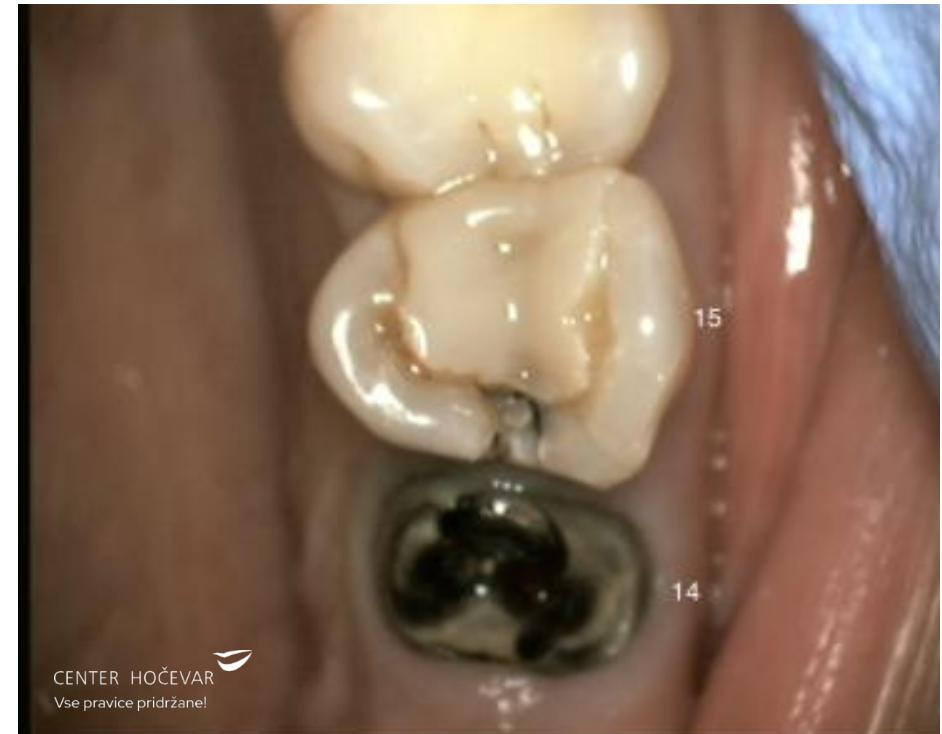

CENTER HOČEVAR
Vse pravice pridržane!

Primer zgornjih dveh odmrlih premolarjev







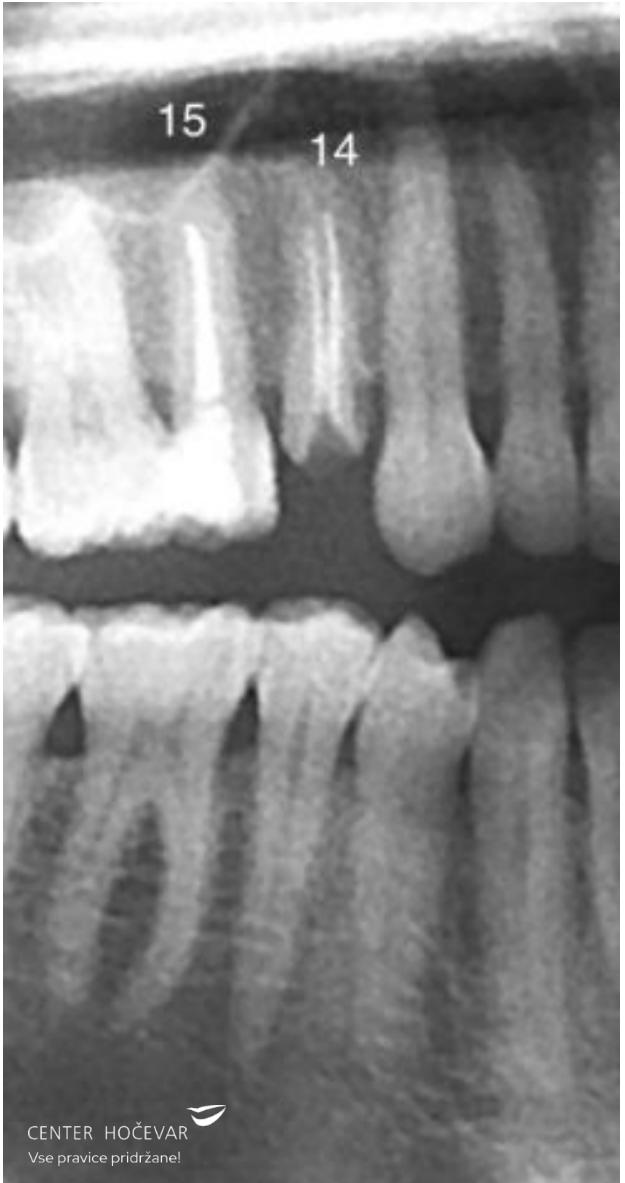

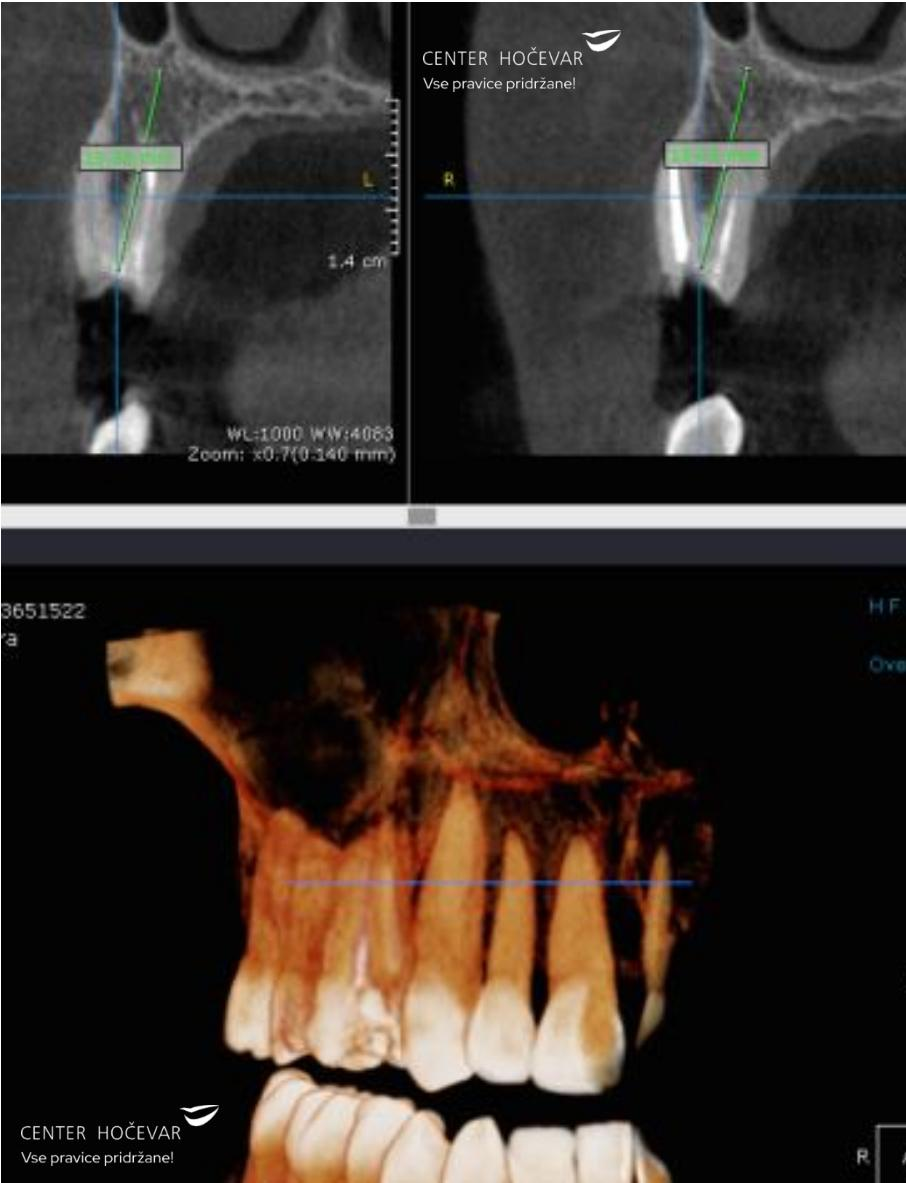

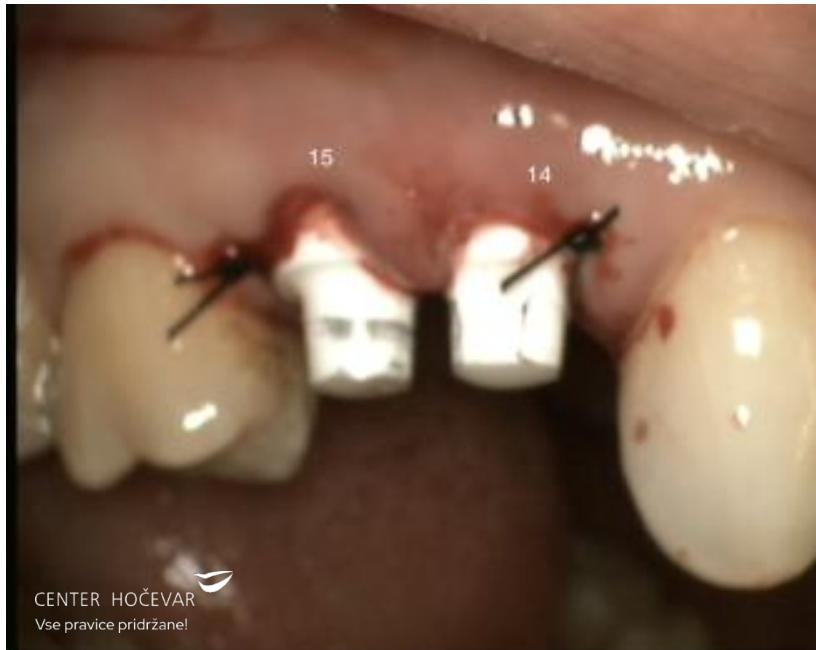

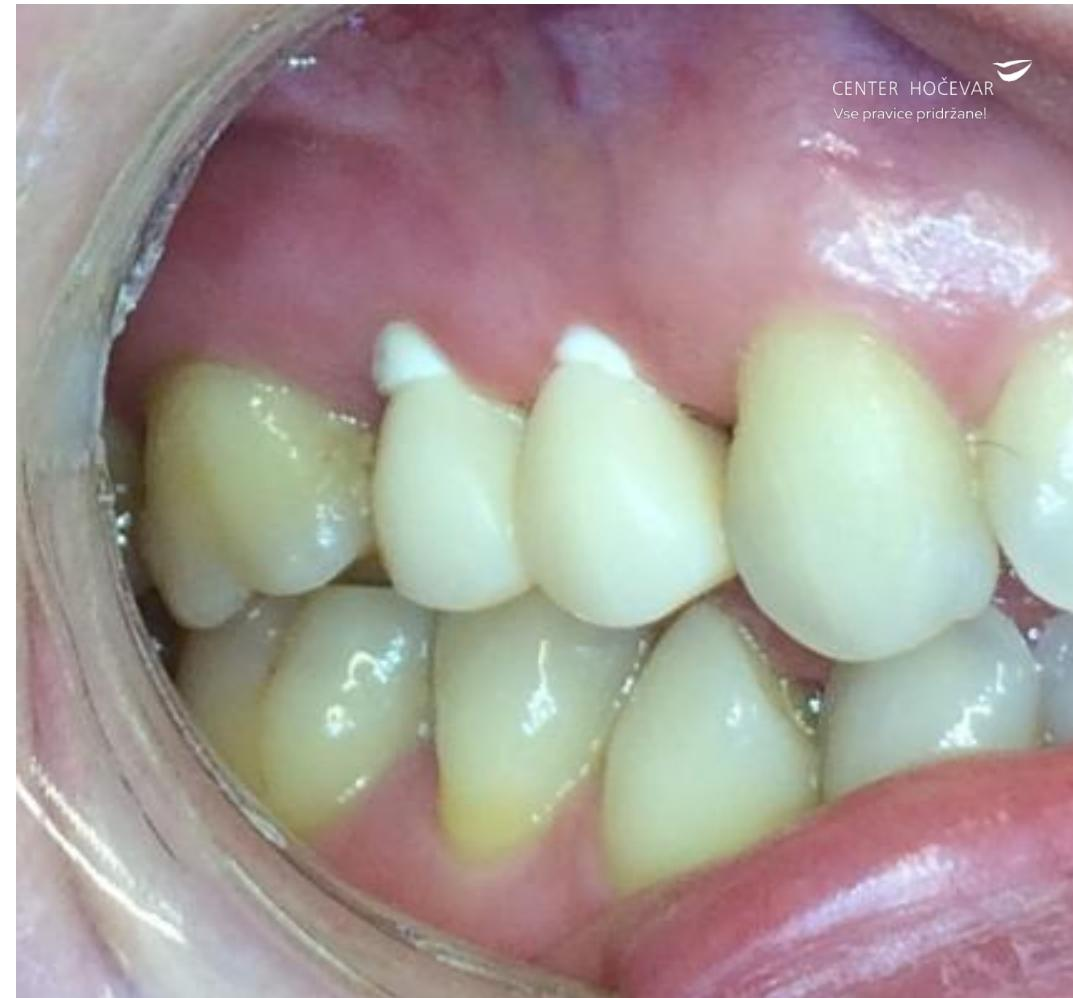

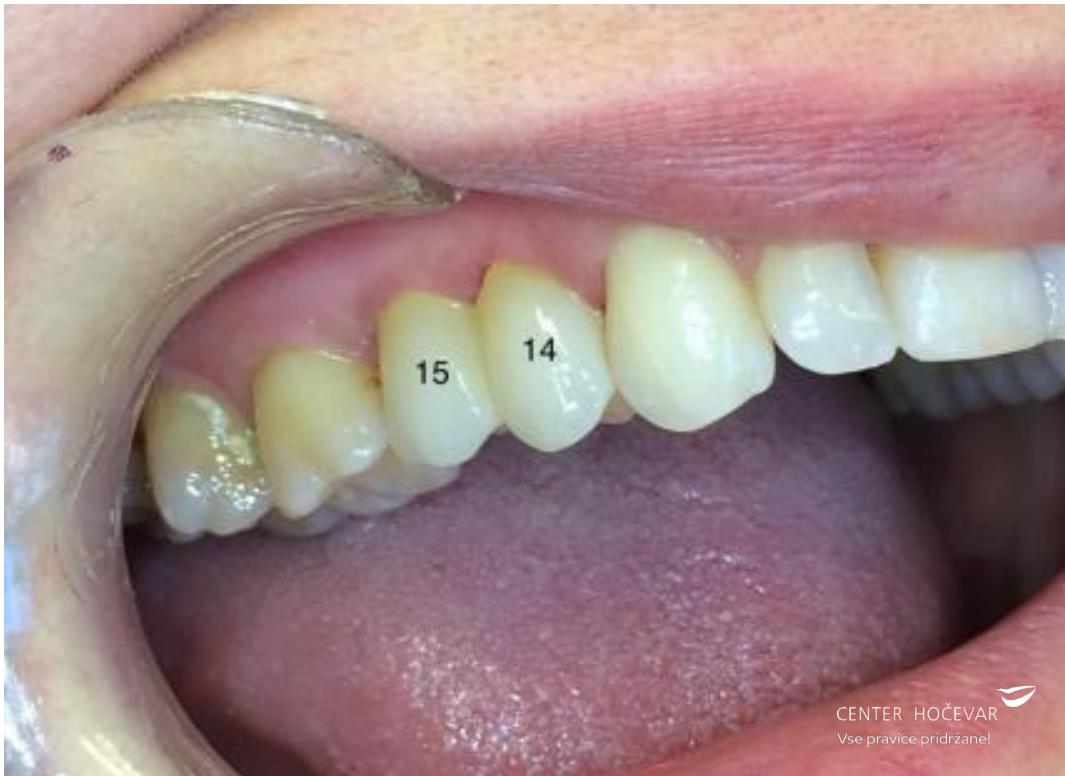

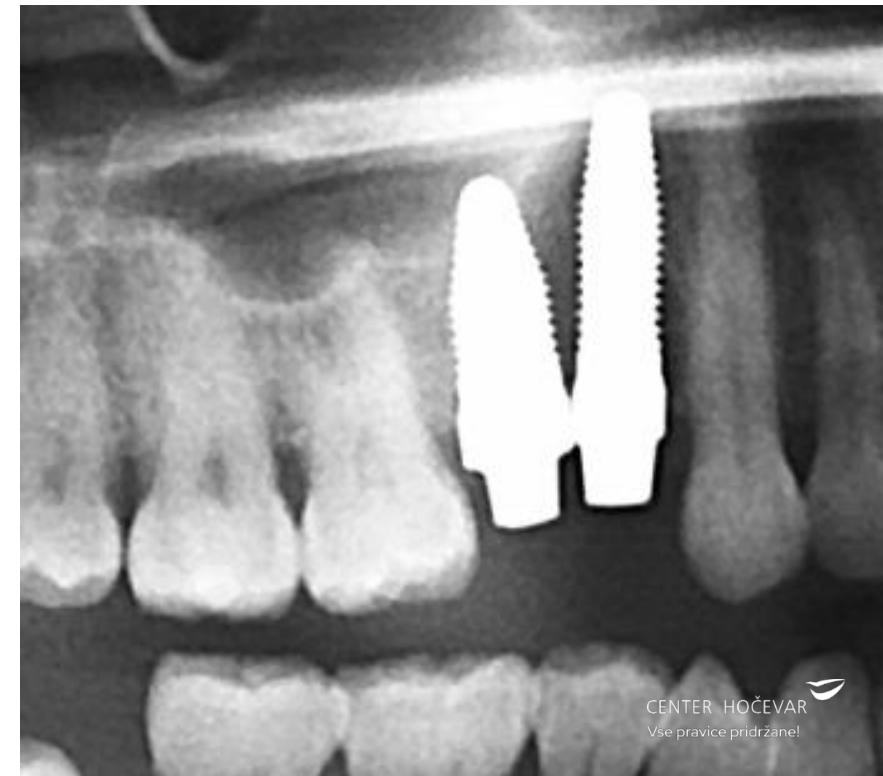

CH







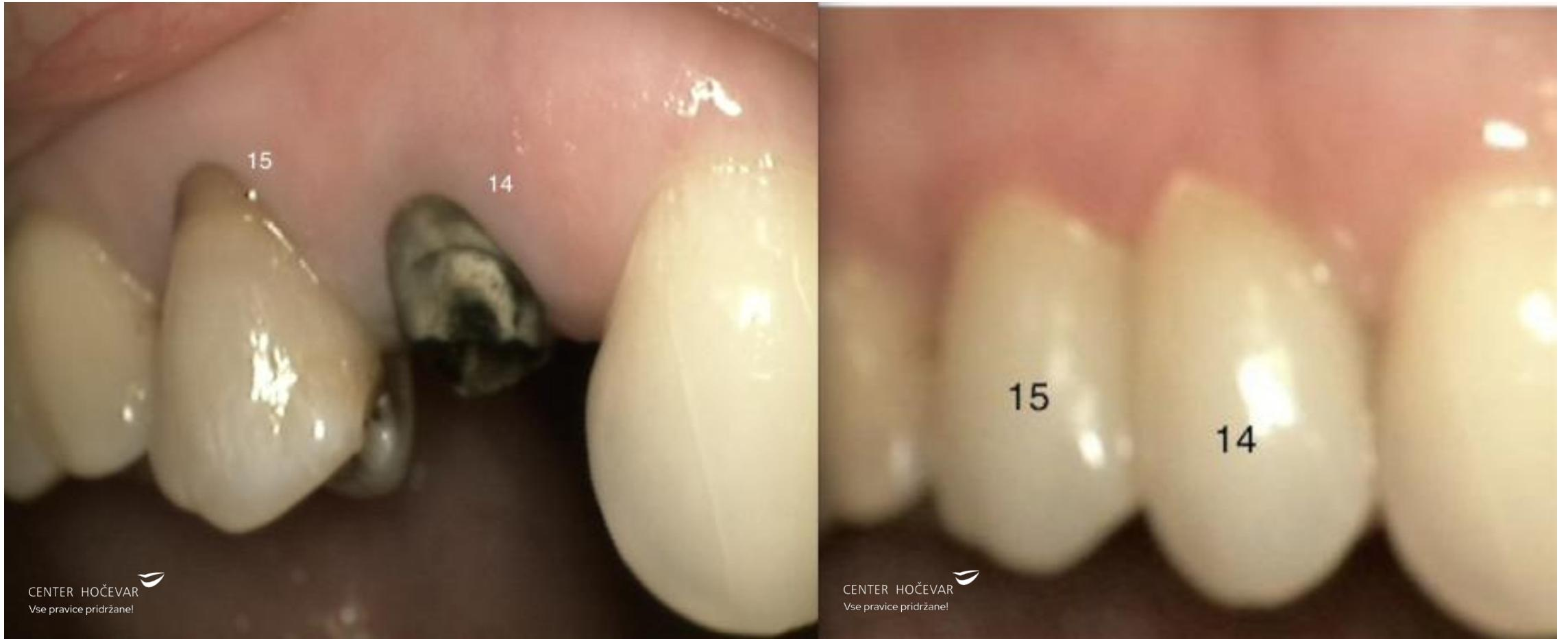

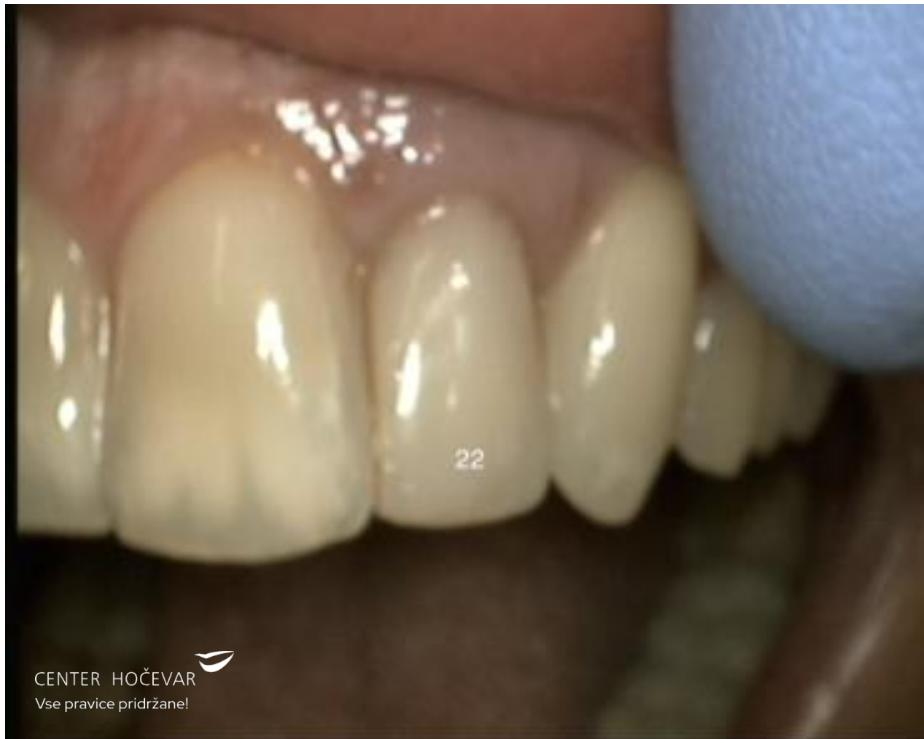

CENTER HOČEVAR
Vse pravice pridržane!

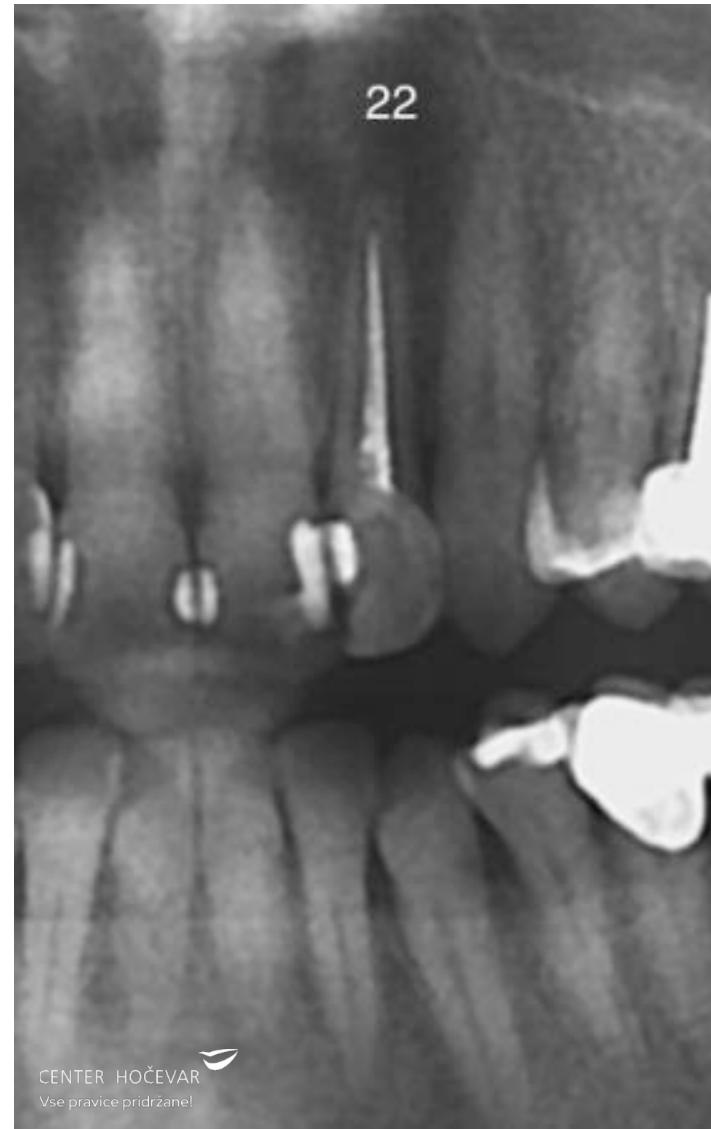

CENTER HOČEVAR
Vse pravice pridržane!

Primer zgornje leve dvojke; koreninsko polnjena, prisotna cista

CH





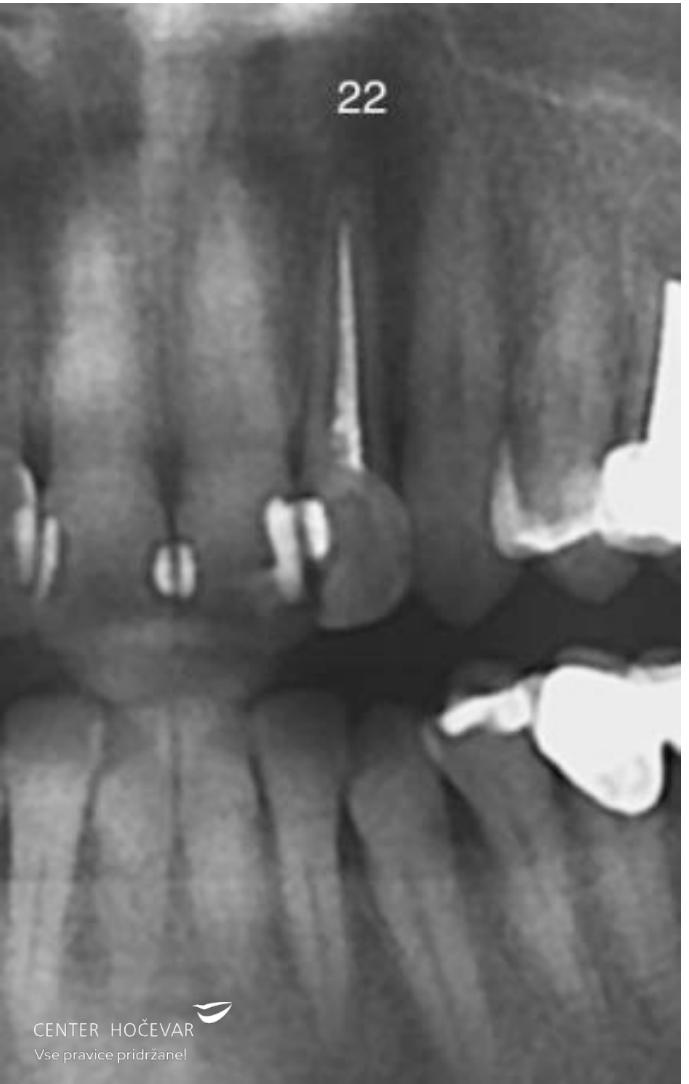

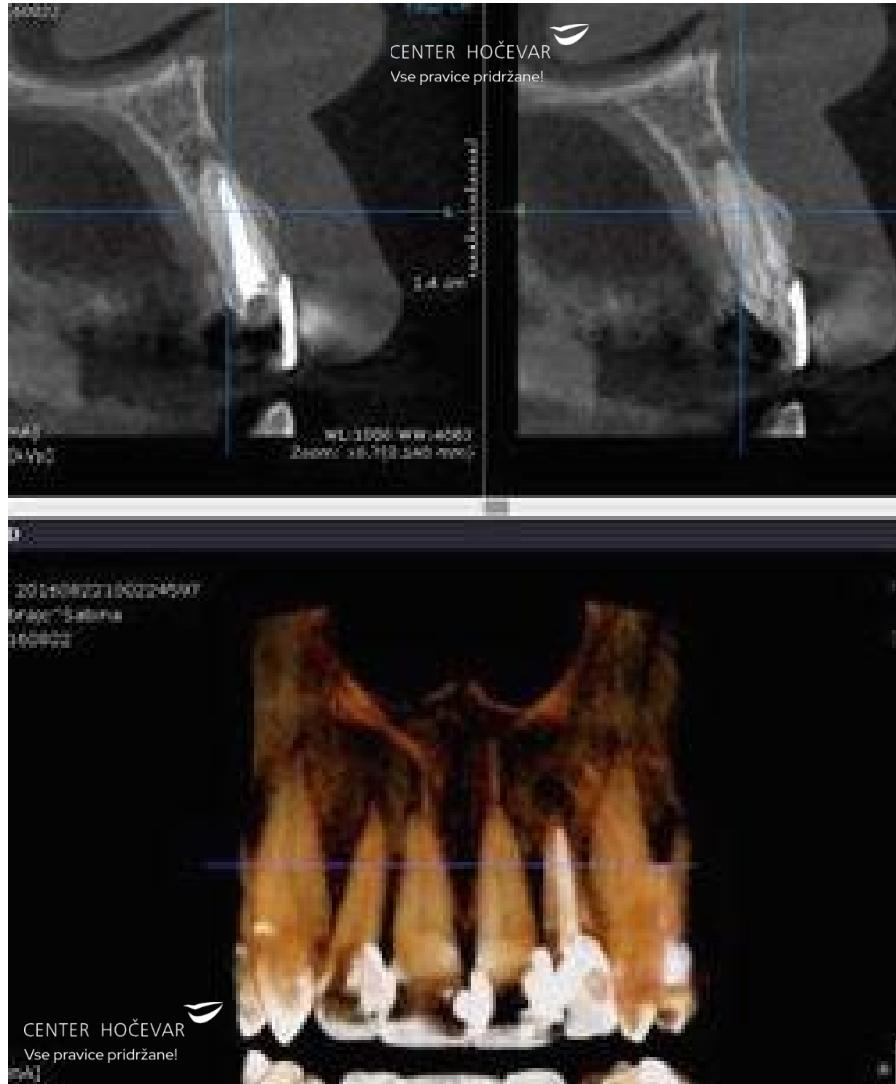

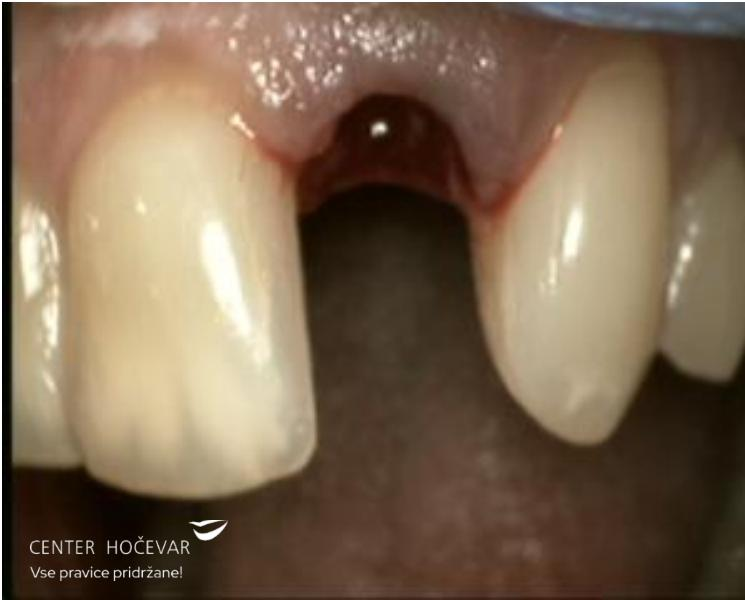

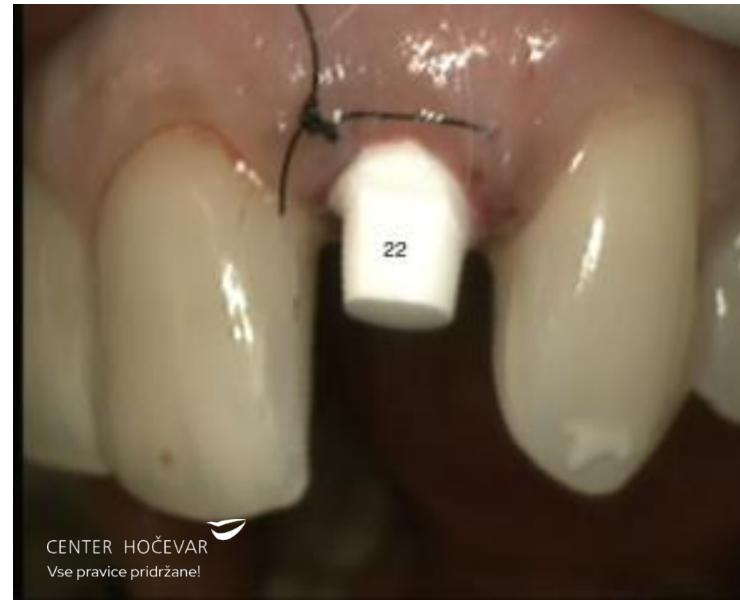

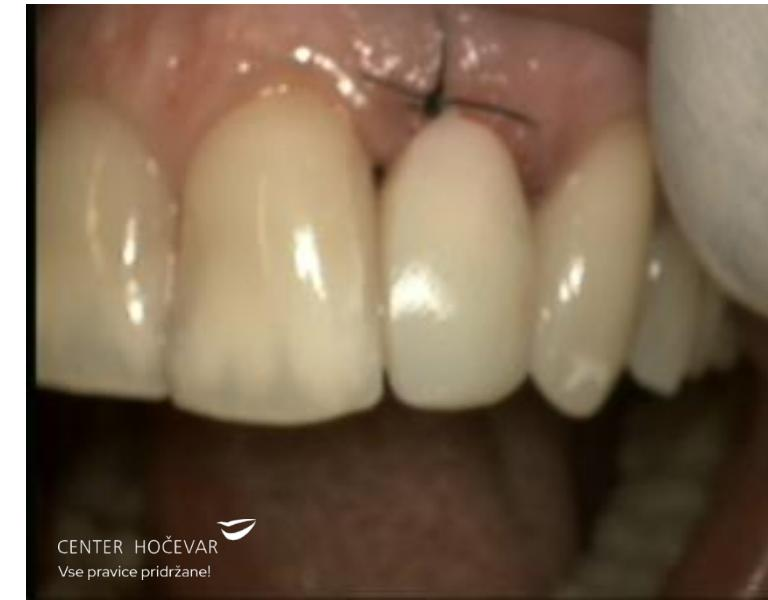

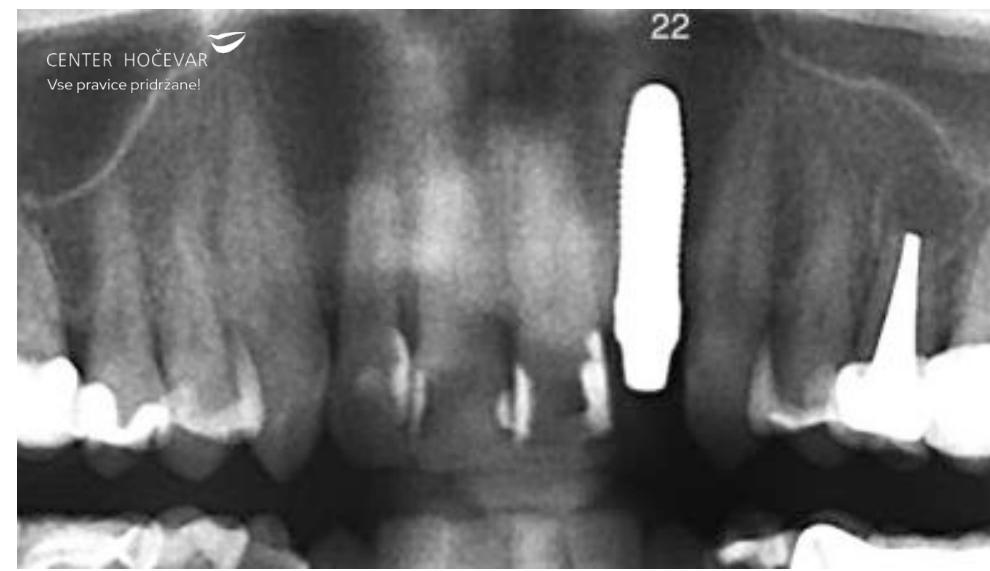

CH



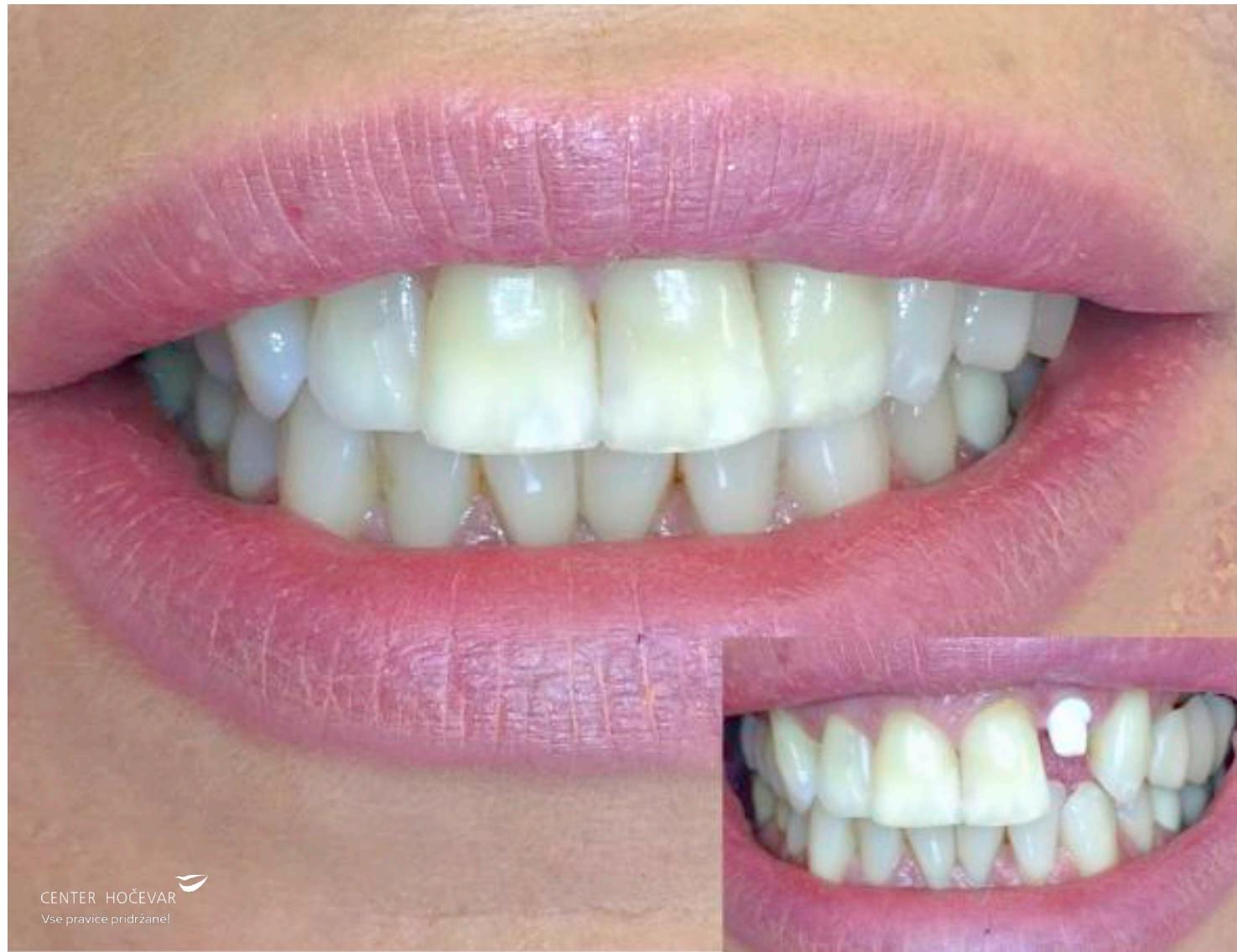

CENTER HOČEVAR
Vše pravice přidržané

Θ LAB[®]
CERAMIC · COMPOSITE · CROWN

CH





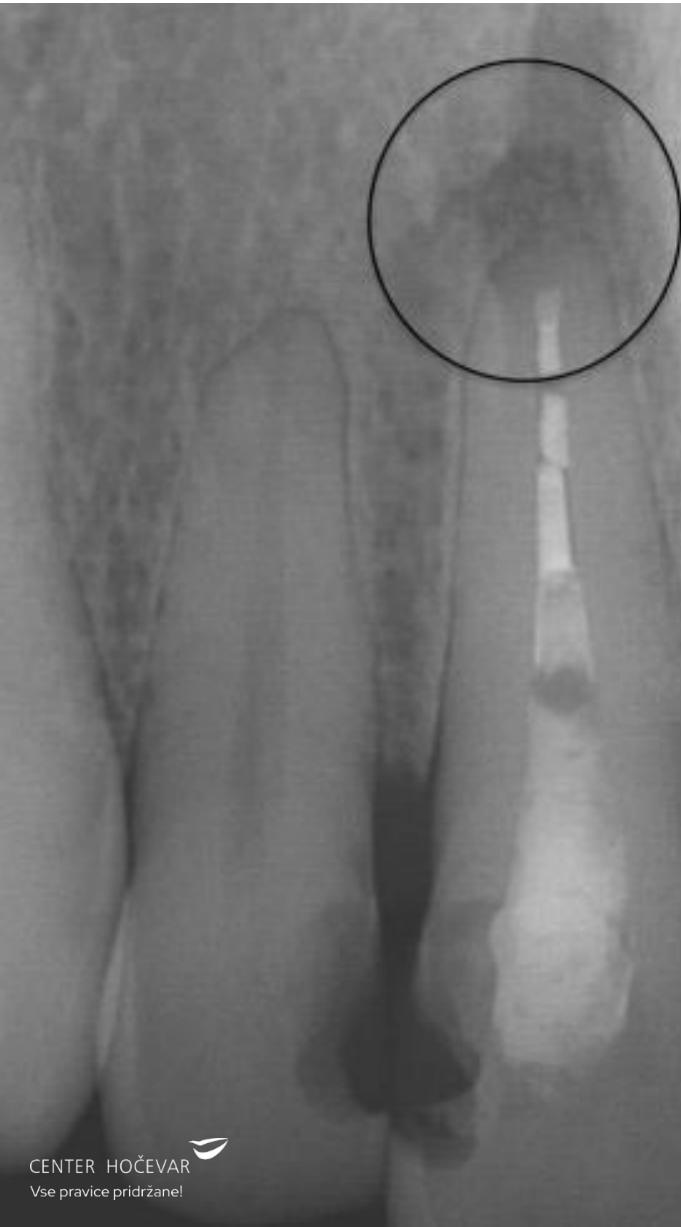

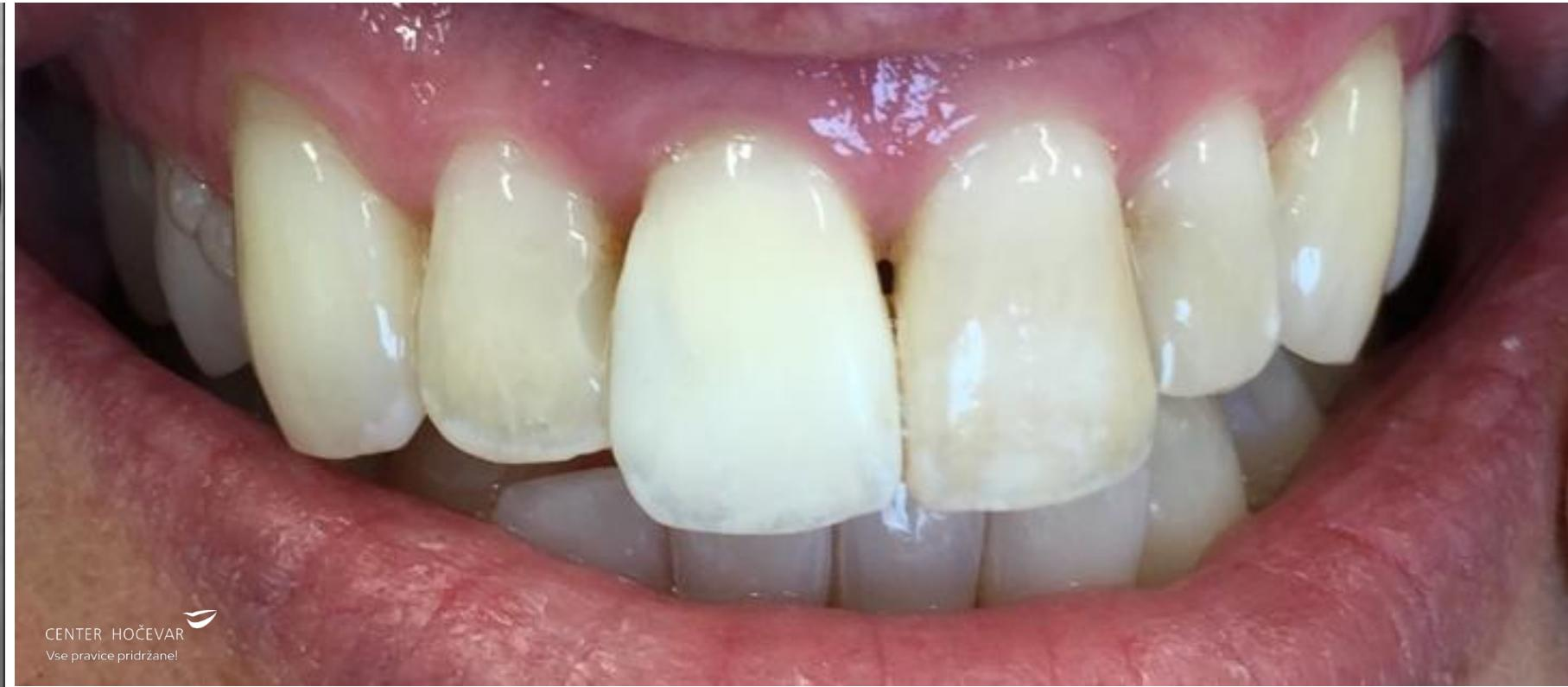

Primer zgornje desne enojke, koreninsko polnjene, na vrhu korenine prisotna cista, zobna krona je beljena



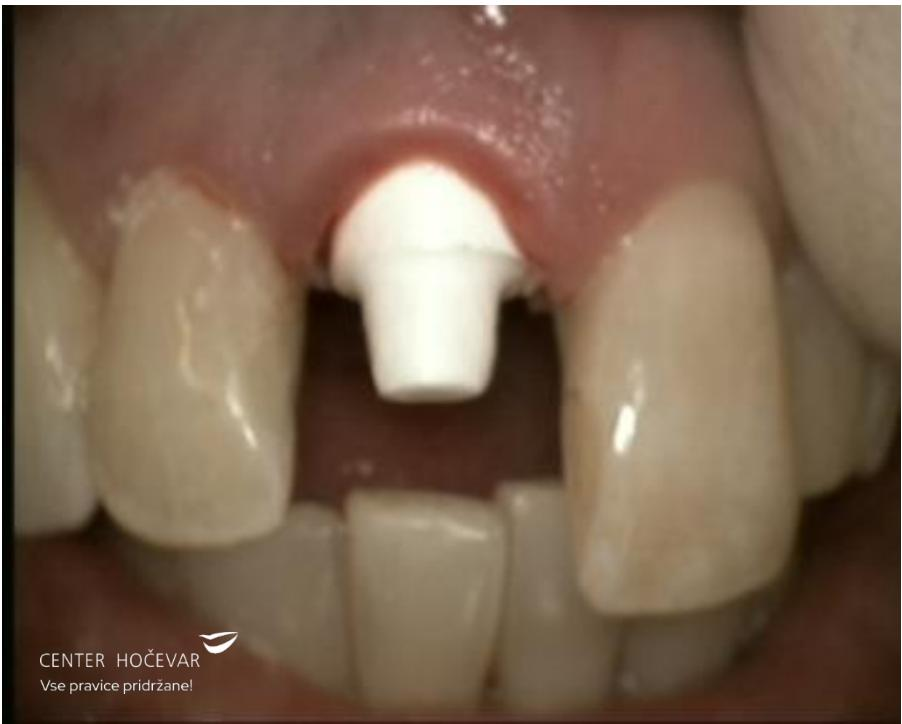

CENTER HOČEVAR
Vše pravice pridržáne!

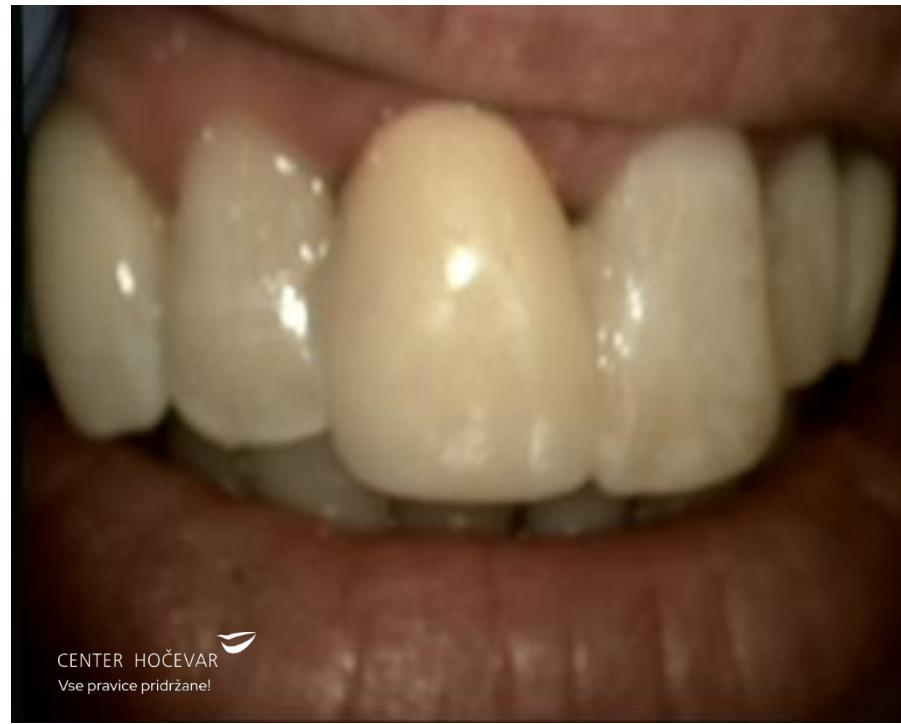

CENTER HOČEVAR
Vše pravice pridržáne!



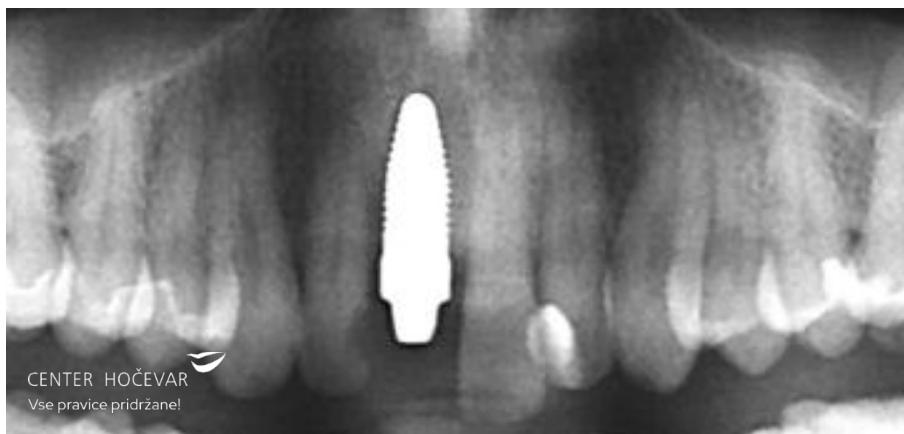

CENTER HOČEVAR
Vše pravice pridržáne!

CH



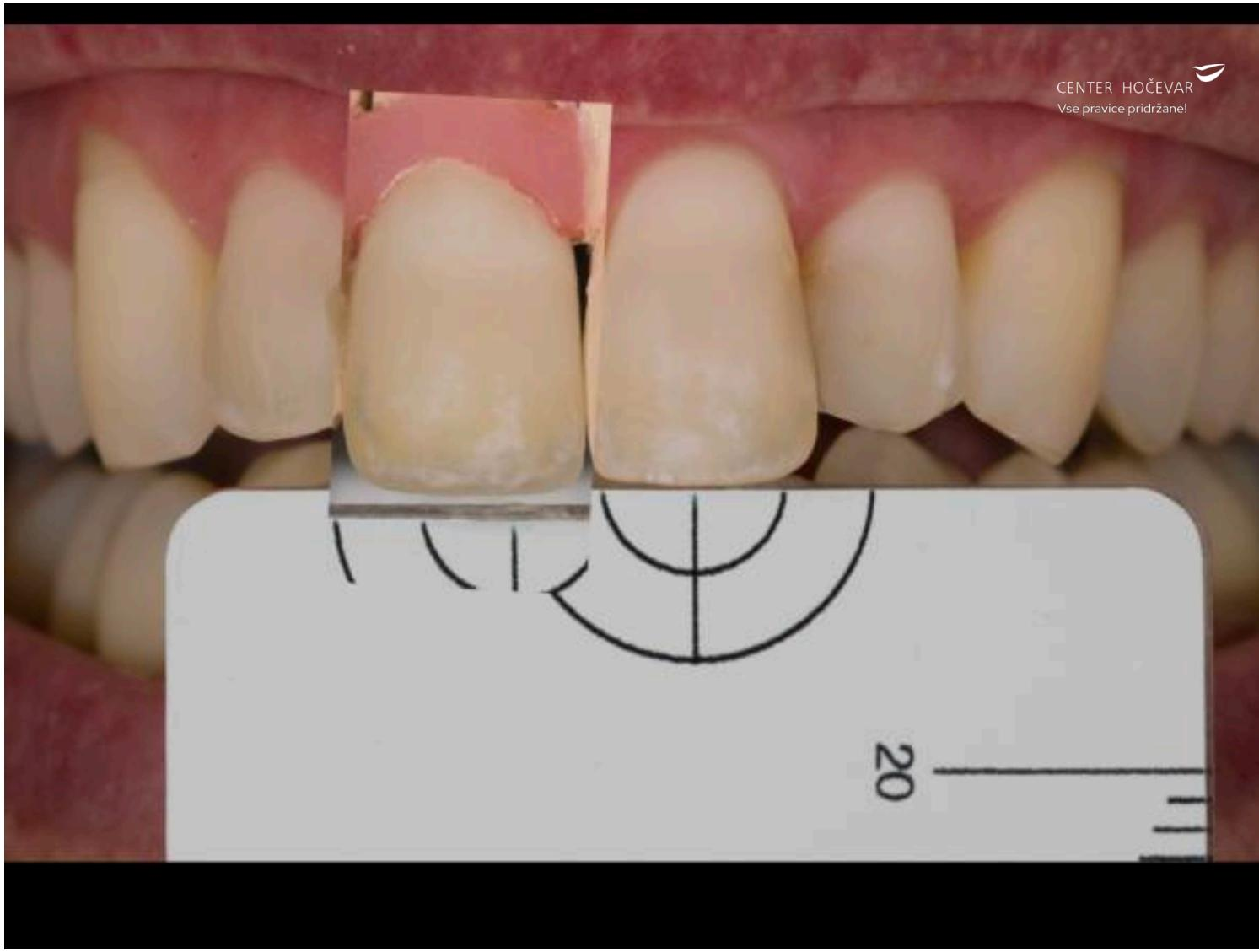

CENTER HOČEVAR
Vse pravice pridržane!

CH



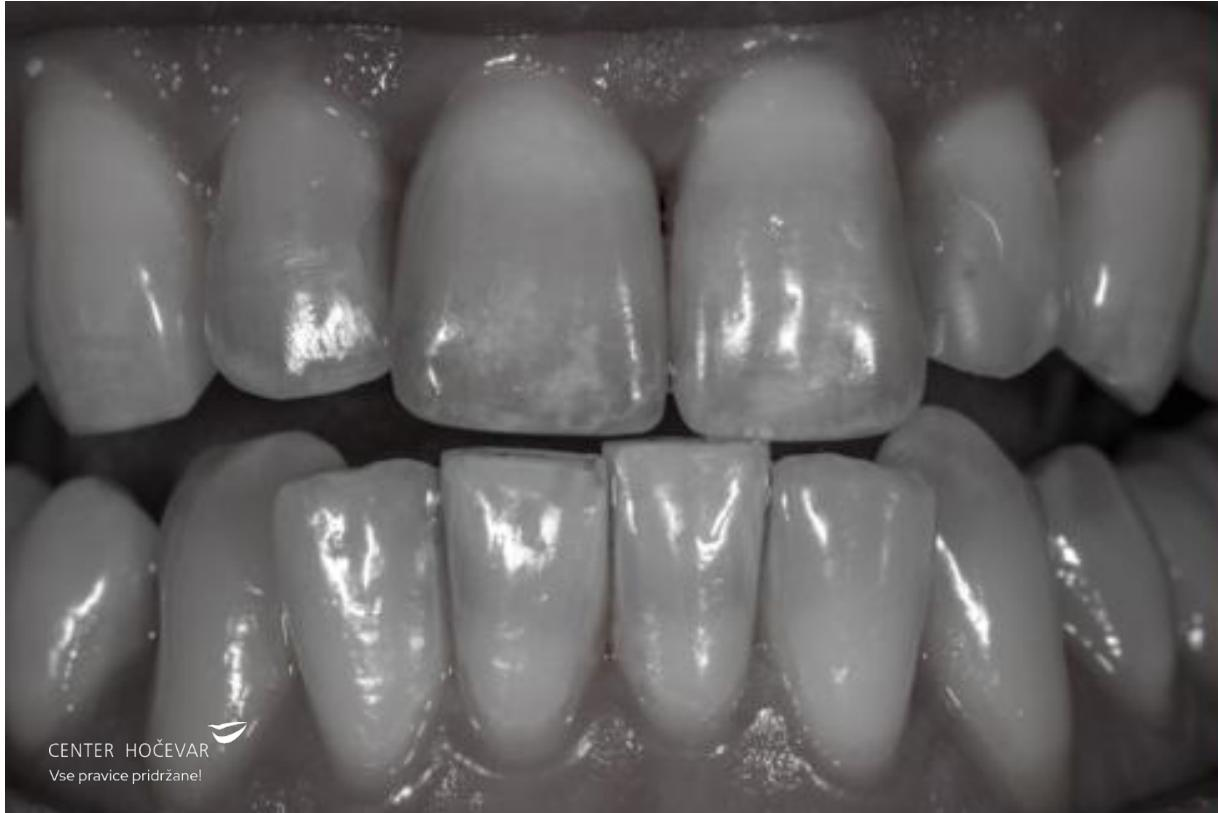

CENTER HOČEVAR
Vse pravice pridržane!



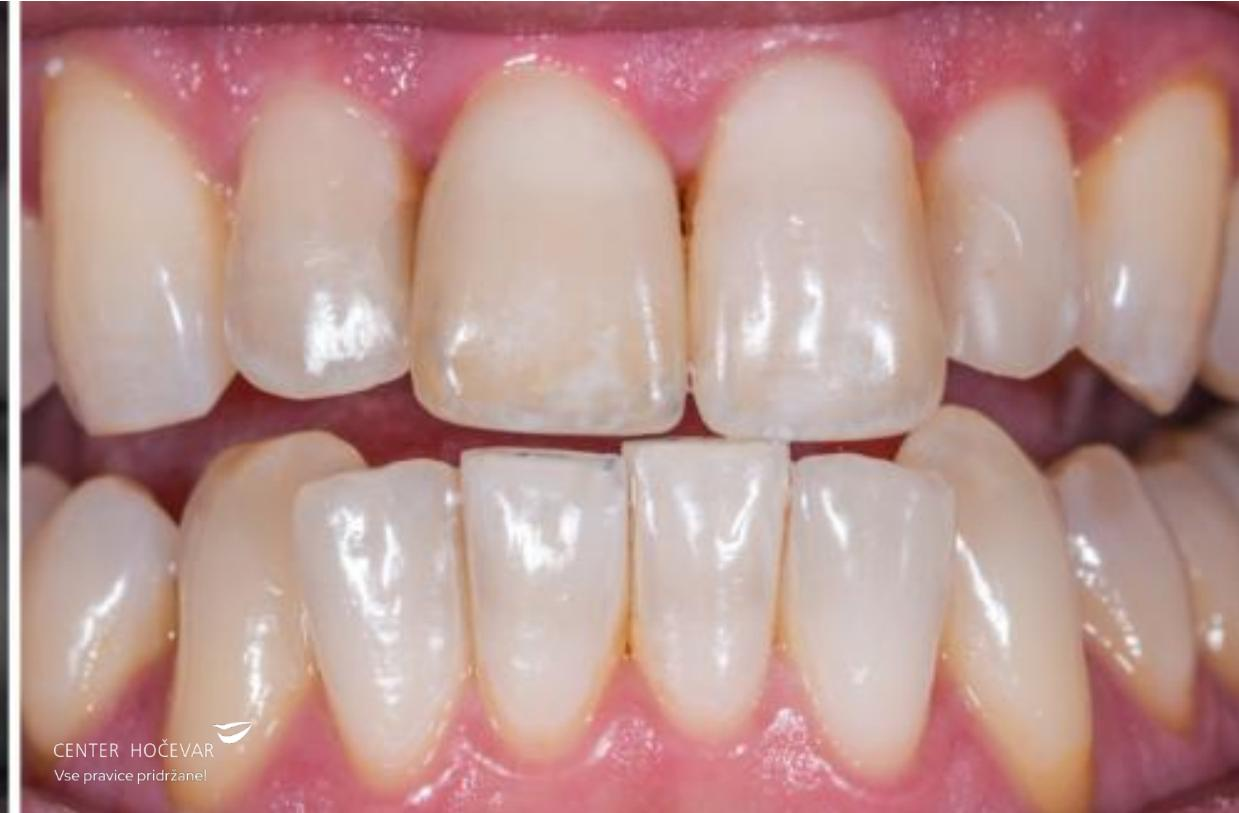

CENTER HOČEVAR
Vse pravice pridržane!

CH





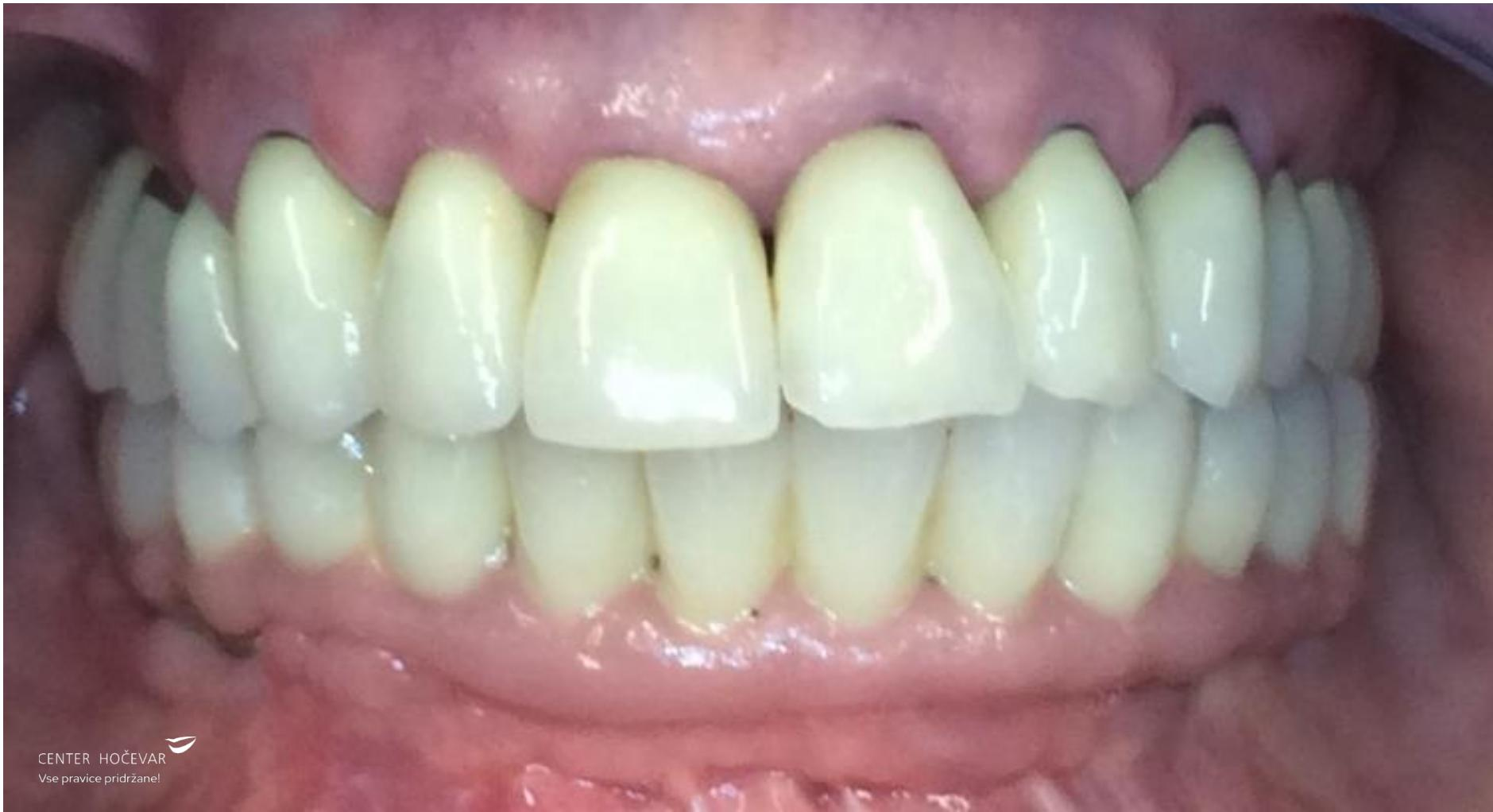

CENTER HOČEVAR
Vse pravice pridržane!

Primer 9 mrtvih, vnetih zgornjih zob, oblečenih v porcelan





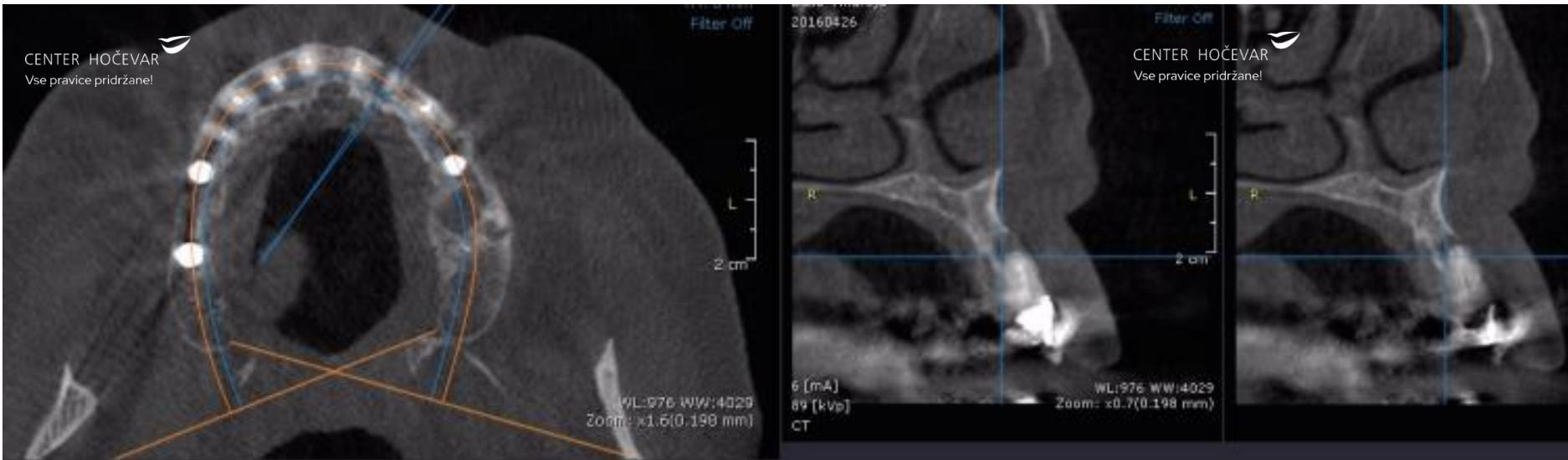

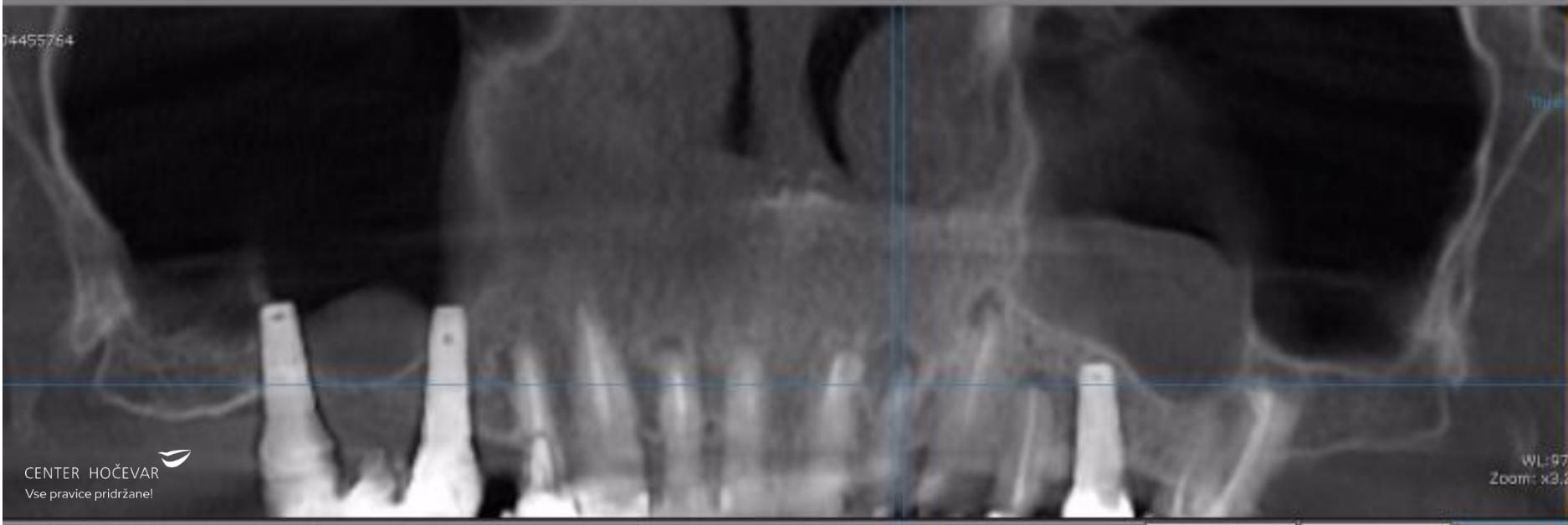

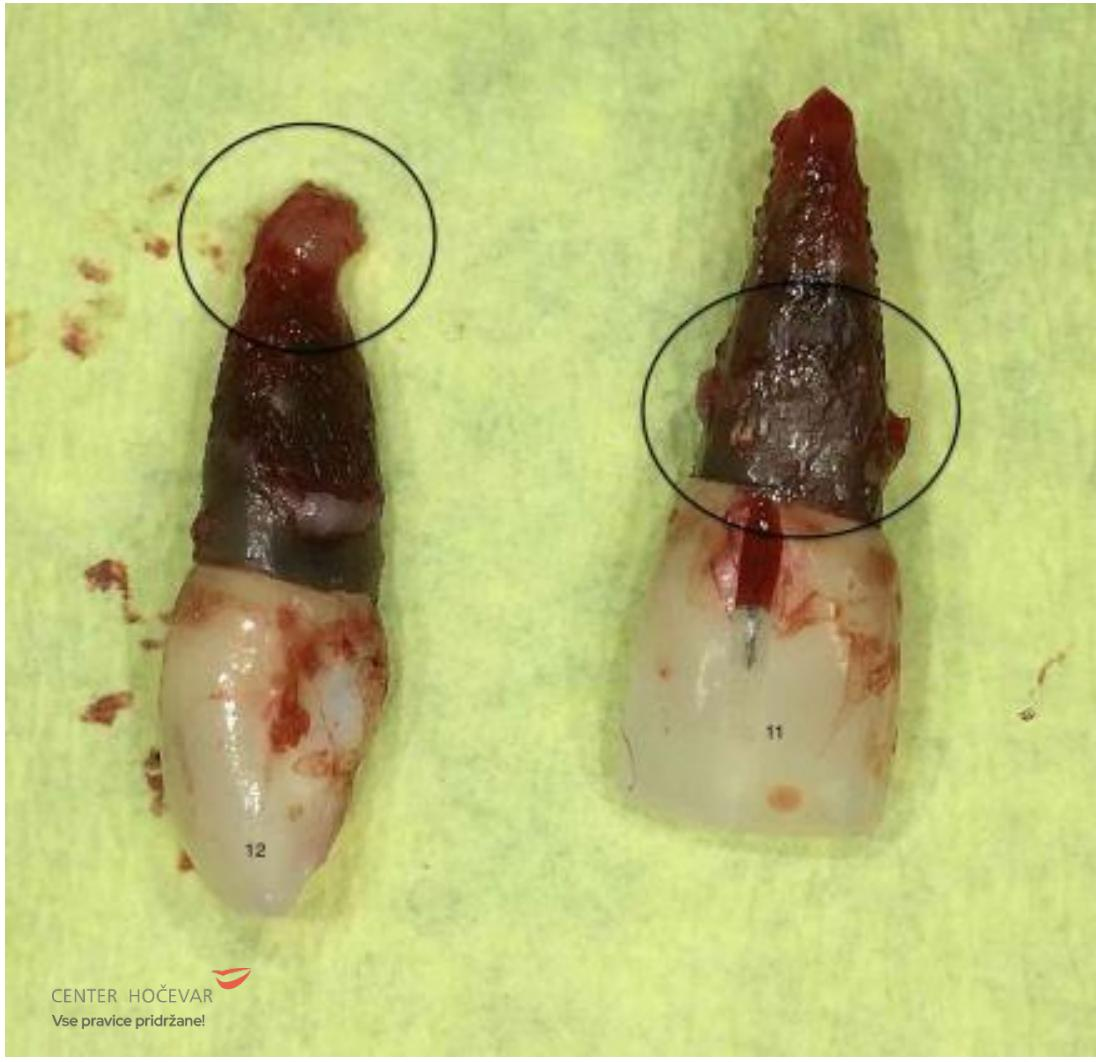

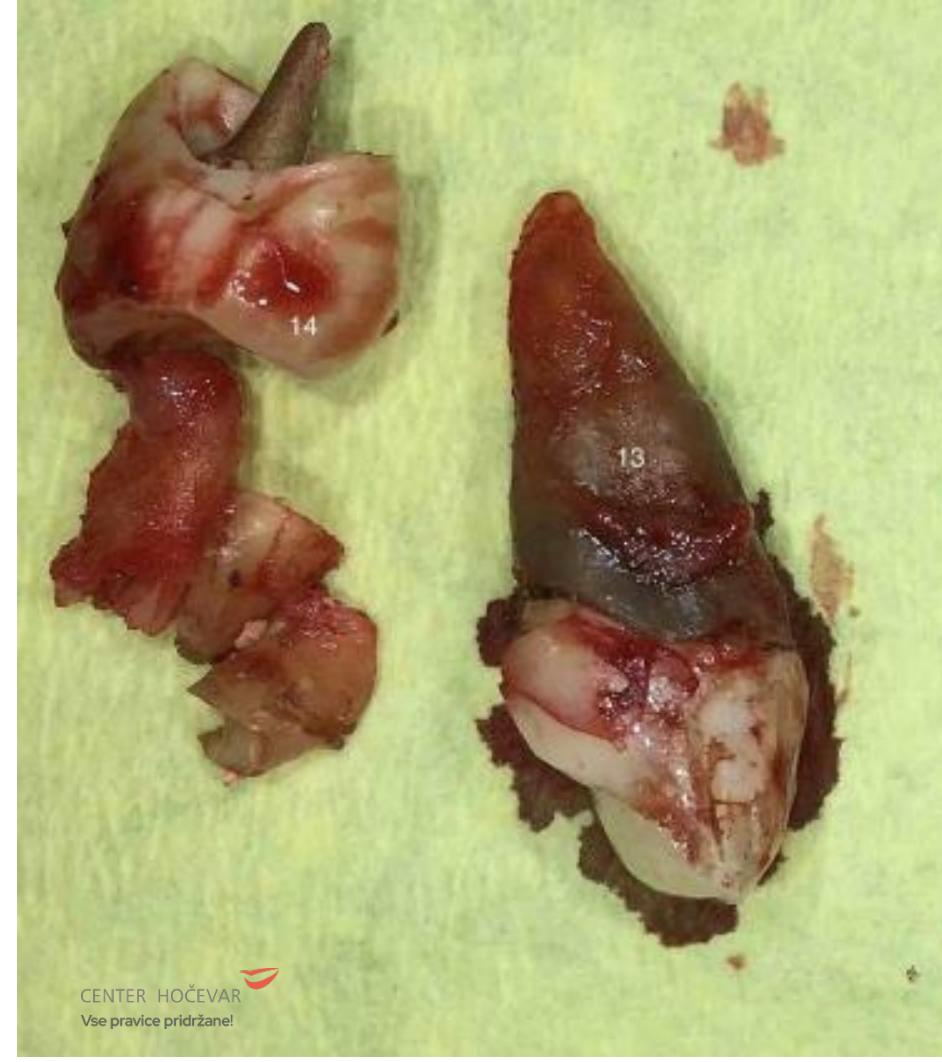

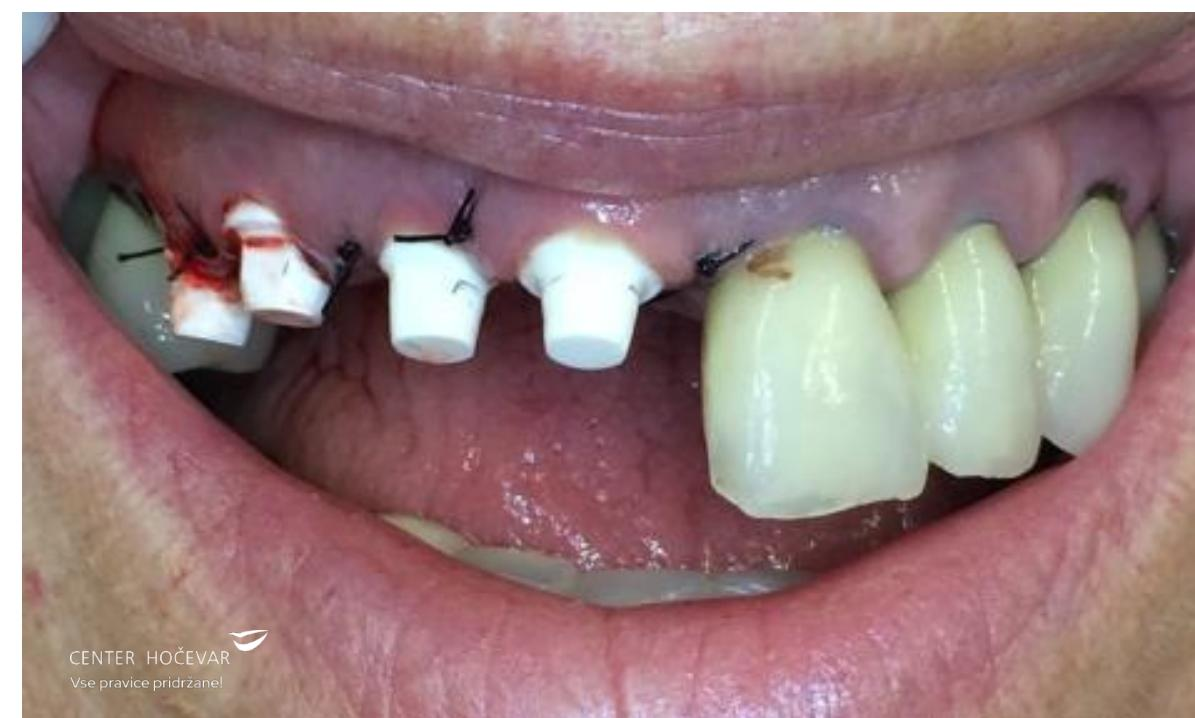

CENTER HOČEVAR 

Vše pravice pridržane!



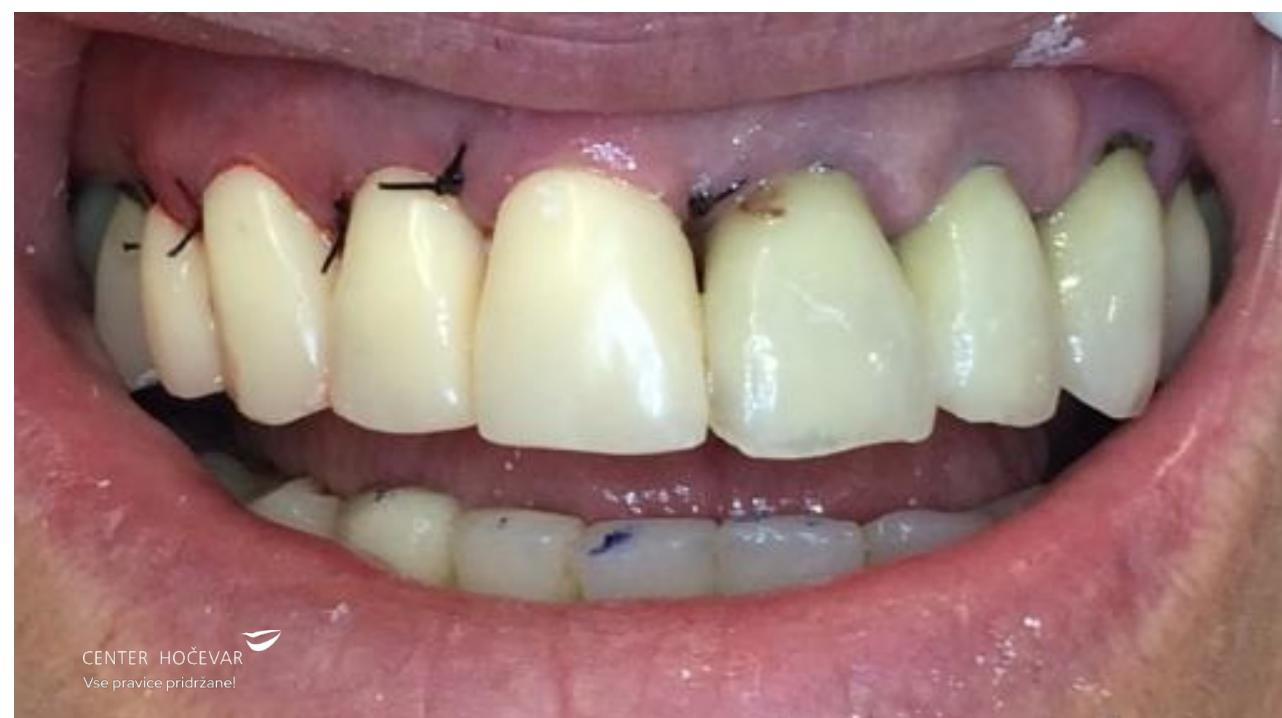

CENTER HOČEVAR 

Vše pravice pridržane!

CH



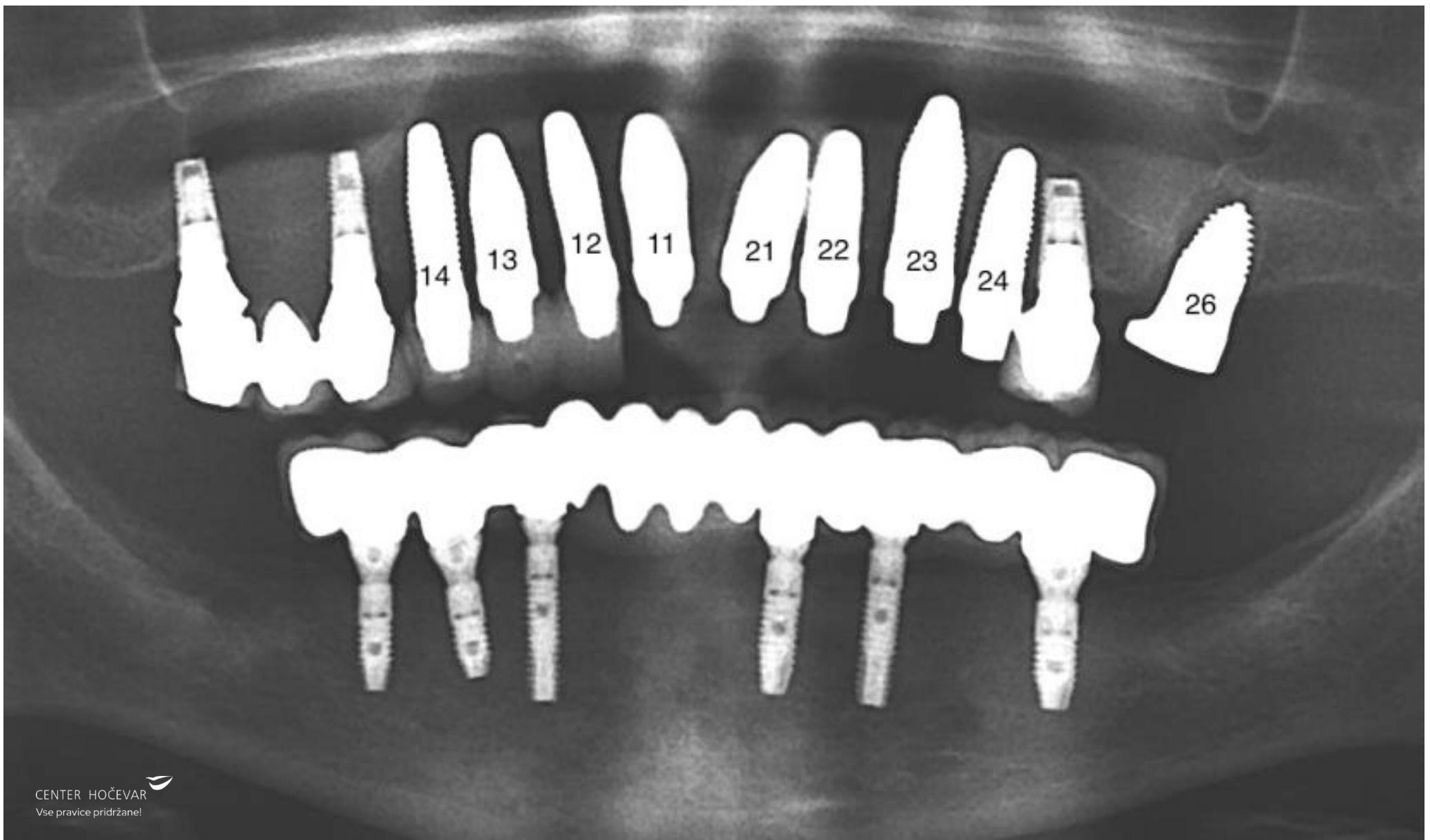

CENTER HOČEVAR
Vše právice pridržane!

CH



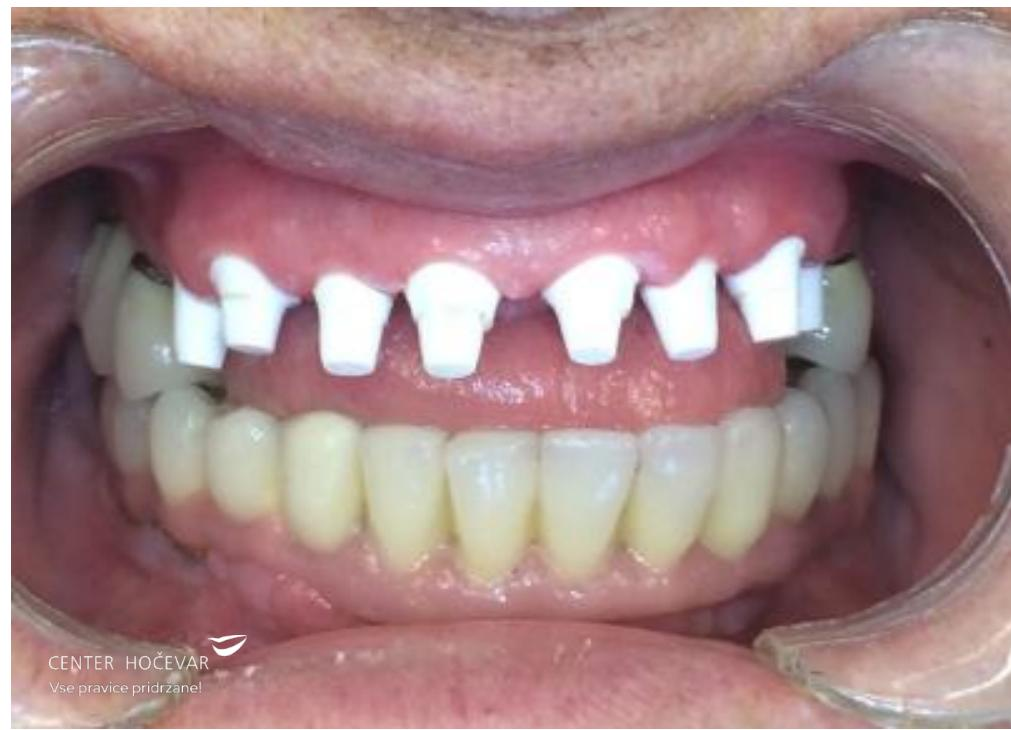

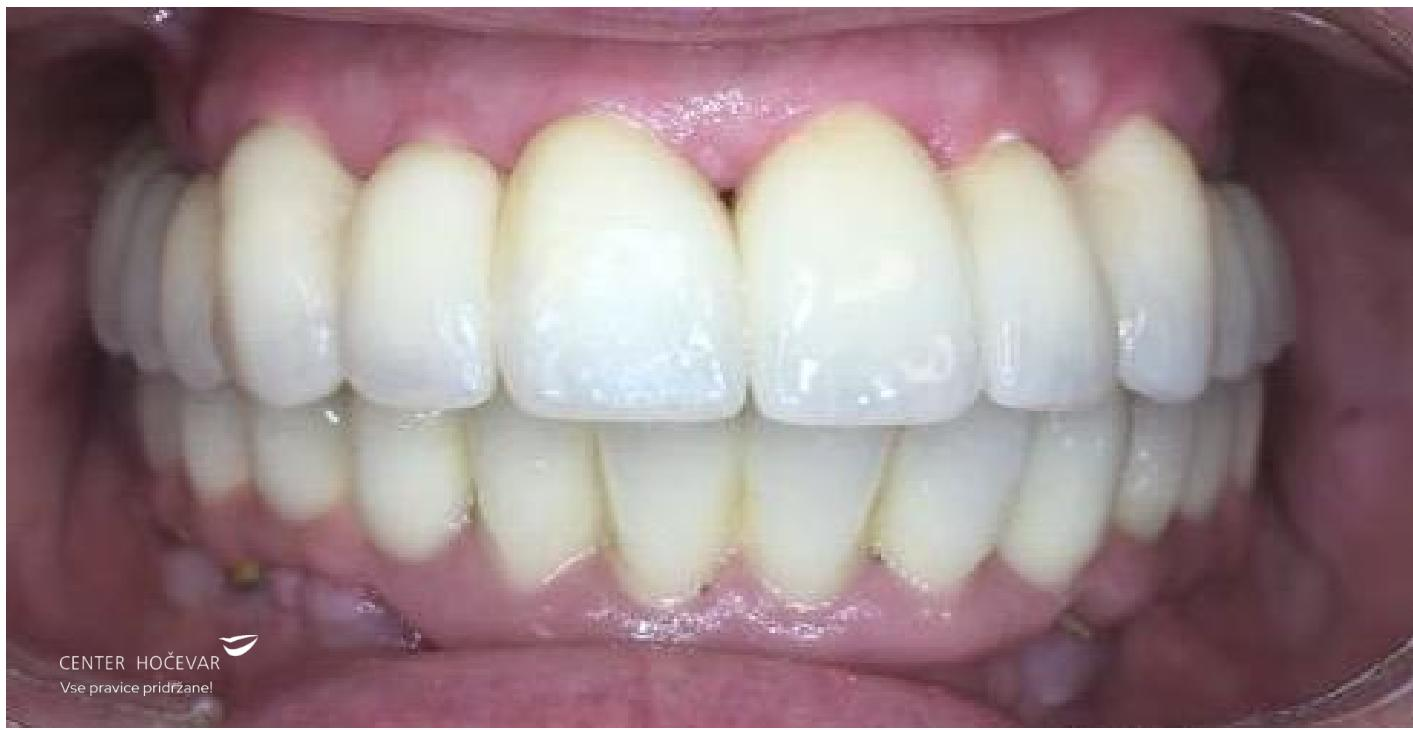

The logo for Center Hočvar, featuring the letters "CH" in a bold, black, sans-serif font. Above the letter "H", there is a small, red, stylized graphic resembling a smiling mouth or a flame.



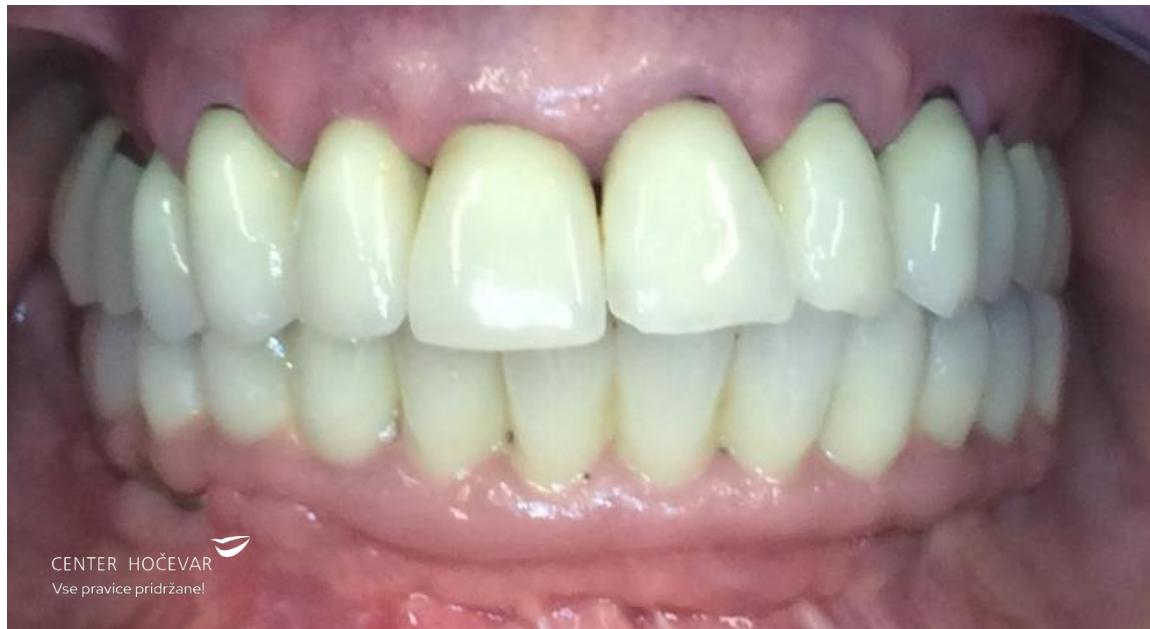

CENTER HOČEVAR 

Vse pravice pridržane!



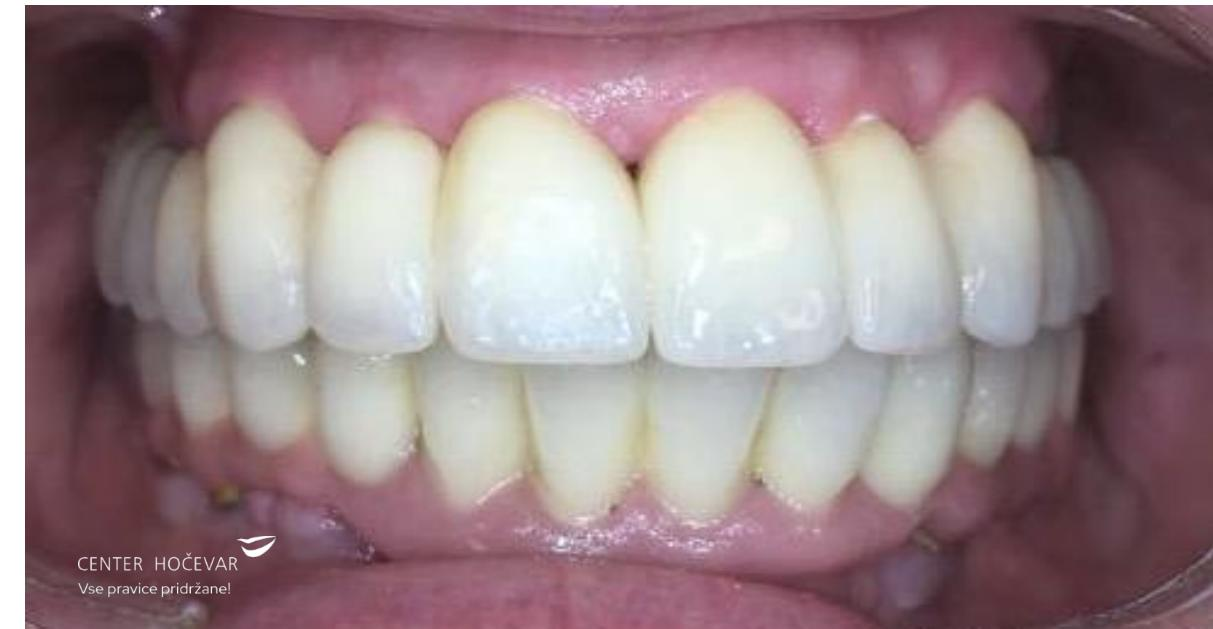

CENTER HOČEVAR 

Vse pravice pridržane!



CH



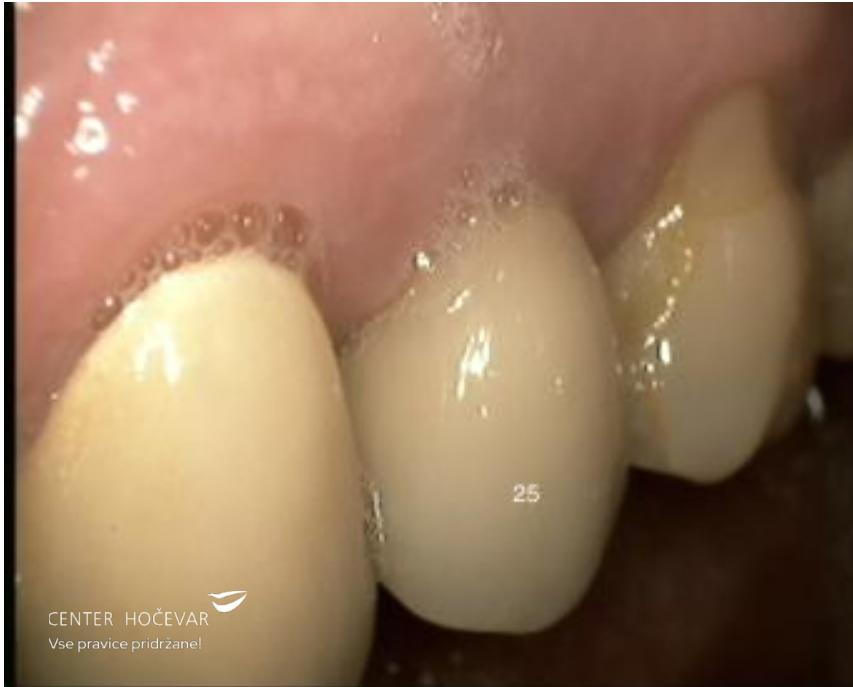

CENTER HOČEVAR
Vse pravice pridržane!



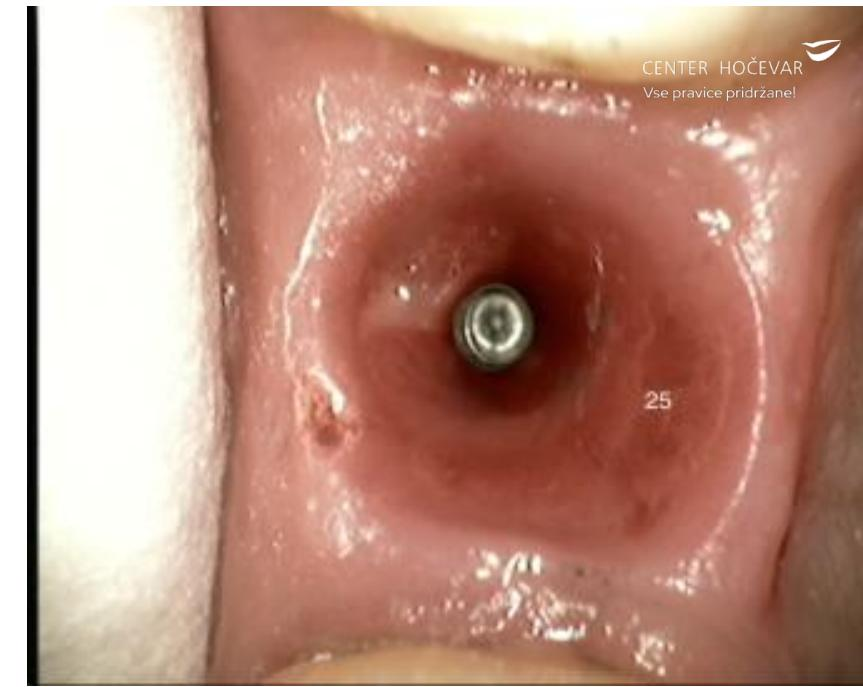

CENTER HOČEVAR
Vse pravice pridržane!

CH



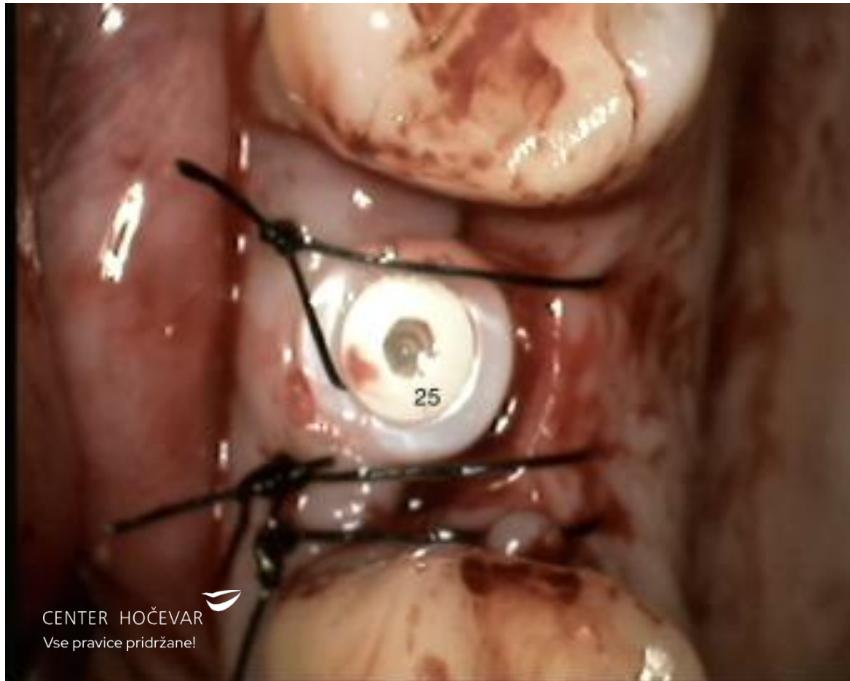

CENTER HOČEVAR
Vše pravice pridržane!



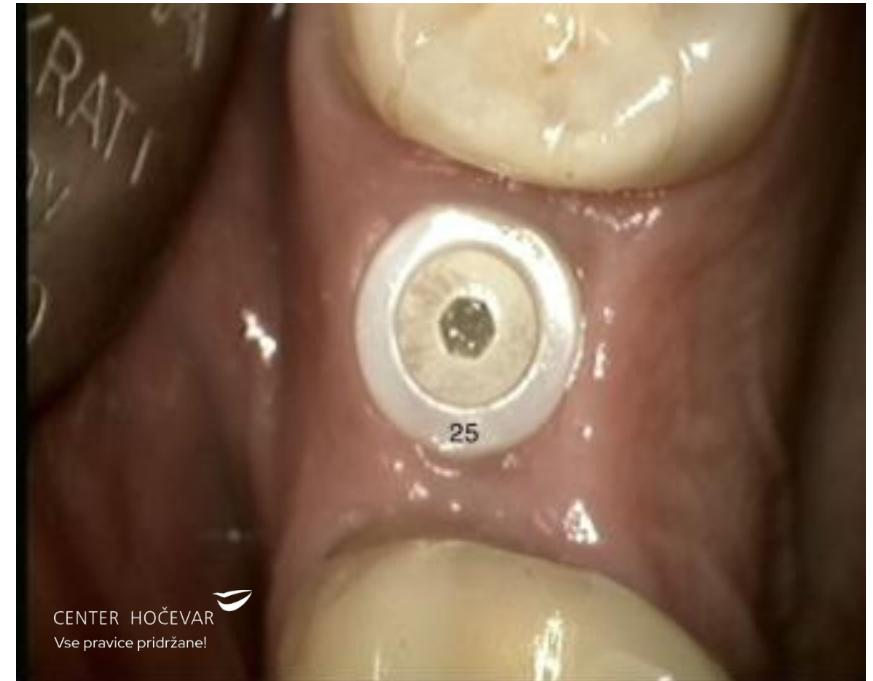

CENTER HOČEVAR
Vše pravice pridržane!



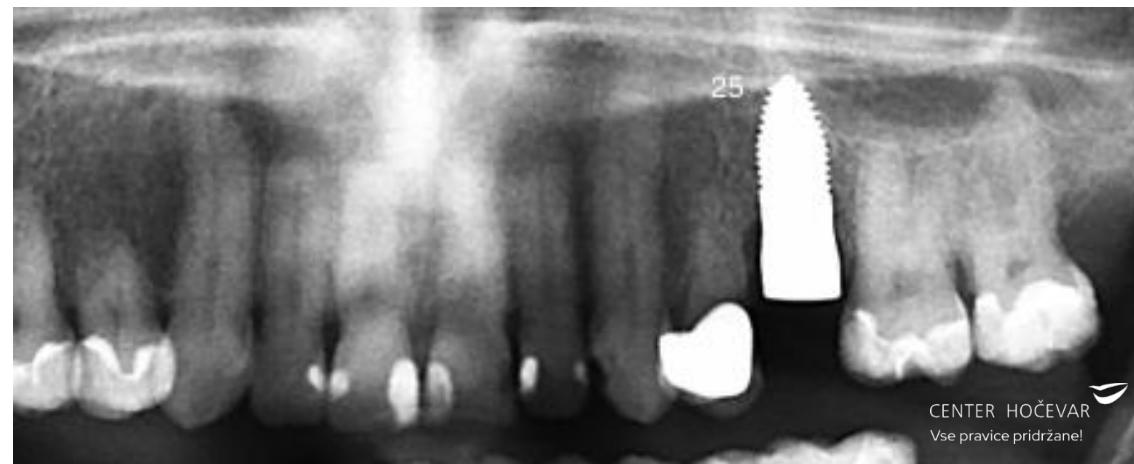

CENTER HOČEVAR
Vše pravice pridržane!

CH



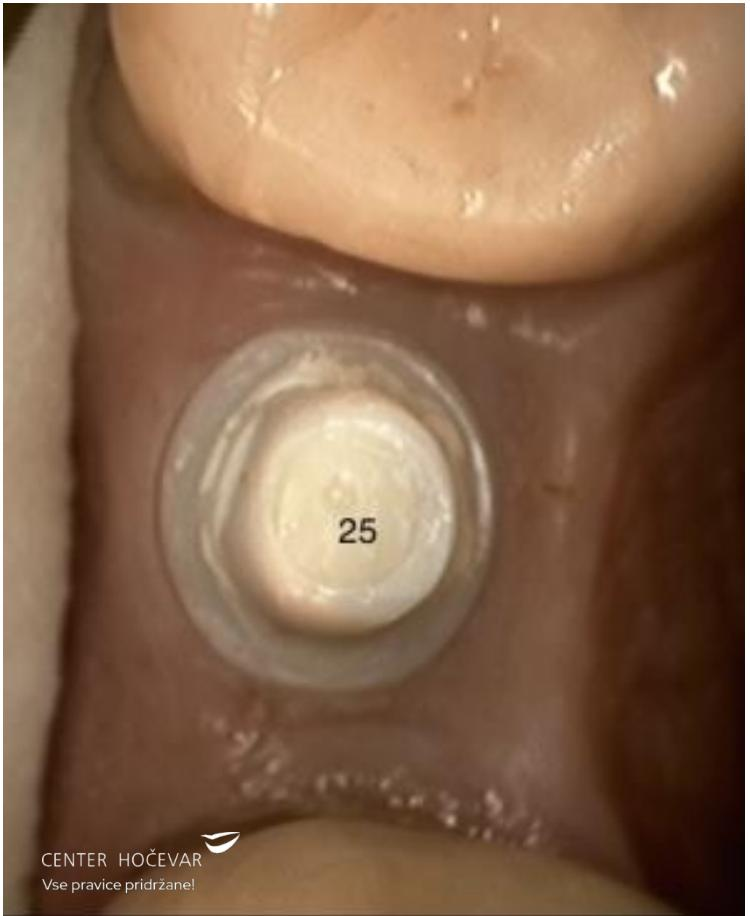

CENTER HOČEVAR
Vse pravice pridržane!



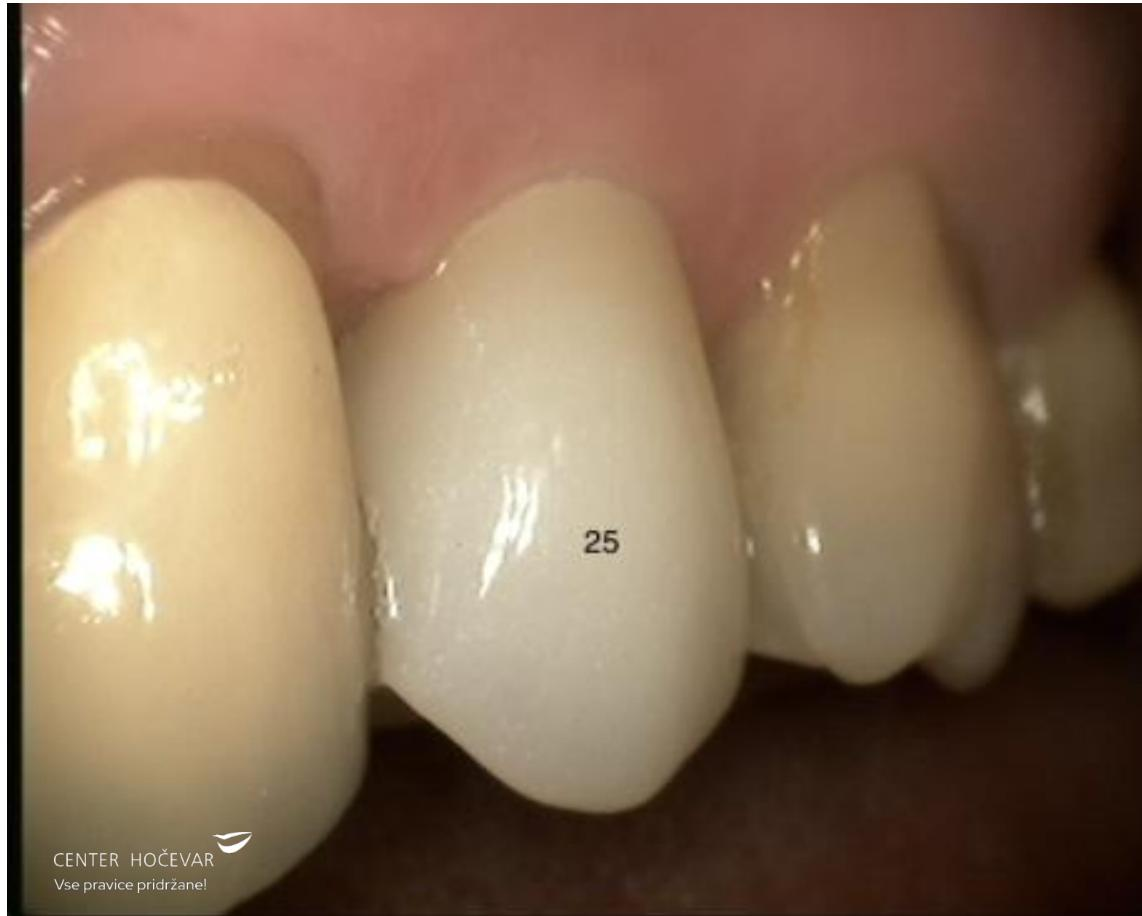

CENTER HOČEVAR
Vse pravice pridržane!

CH



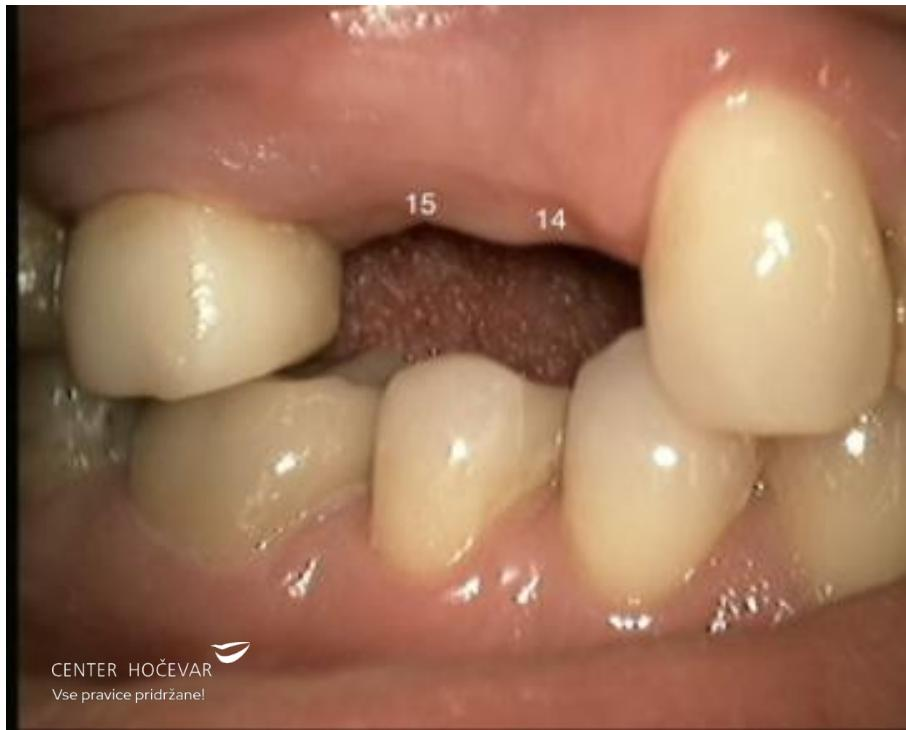

CENTER HOČEVAR
Vše pravice pridržane!



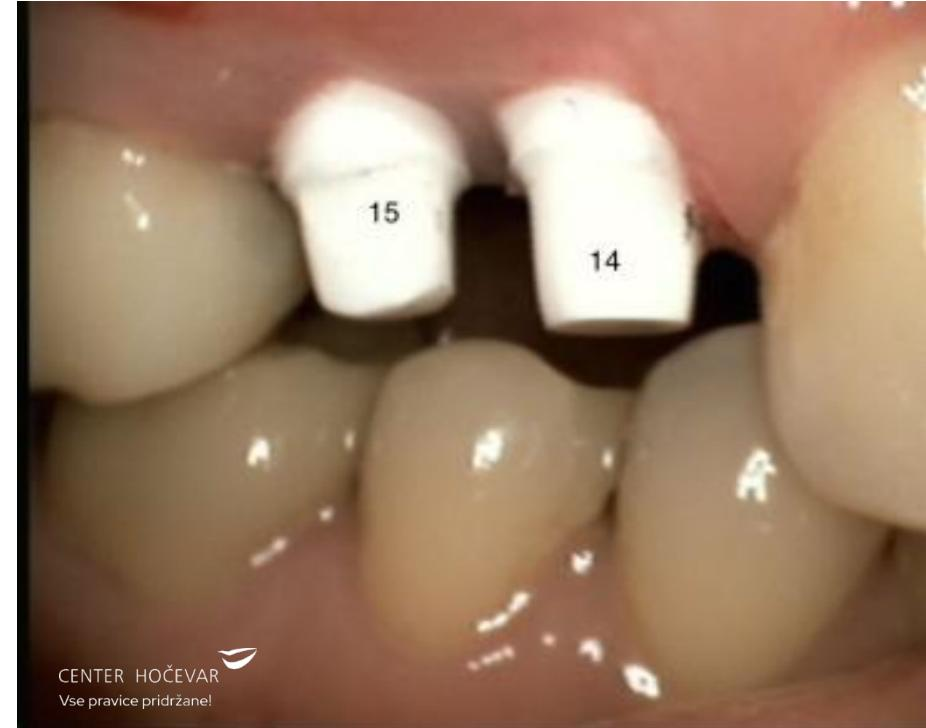

CENTER HOČEVAR
Vše pravice pridržane!

CH





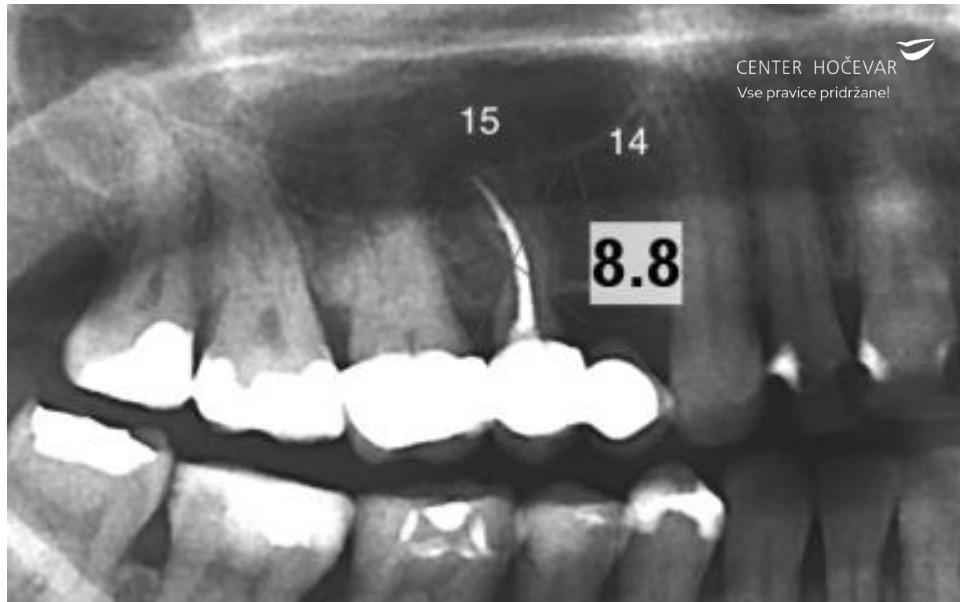

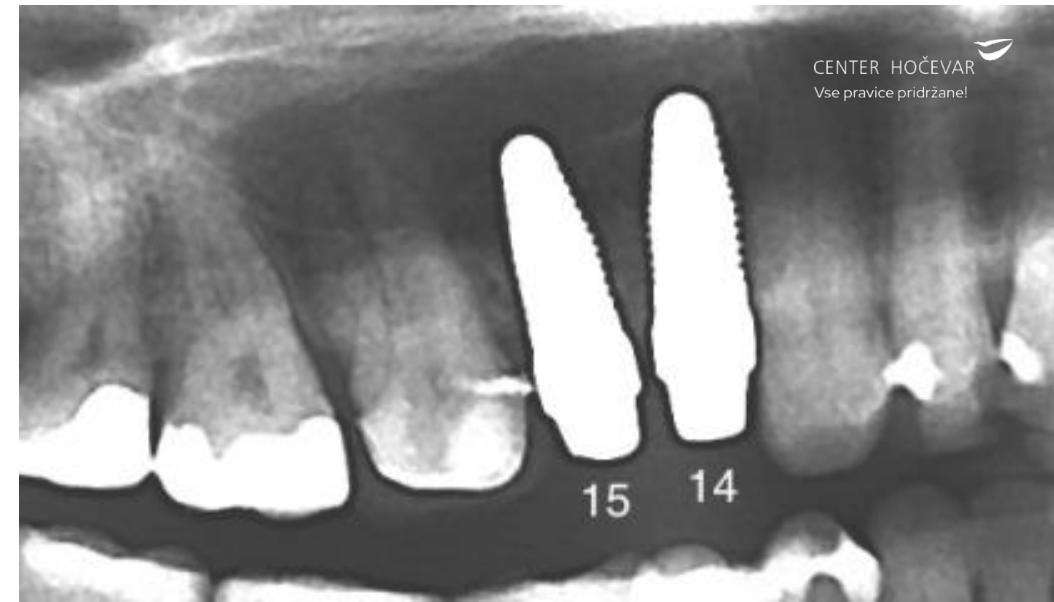

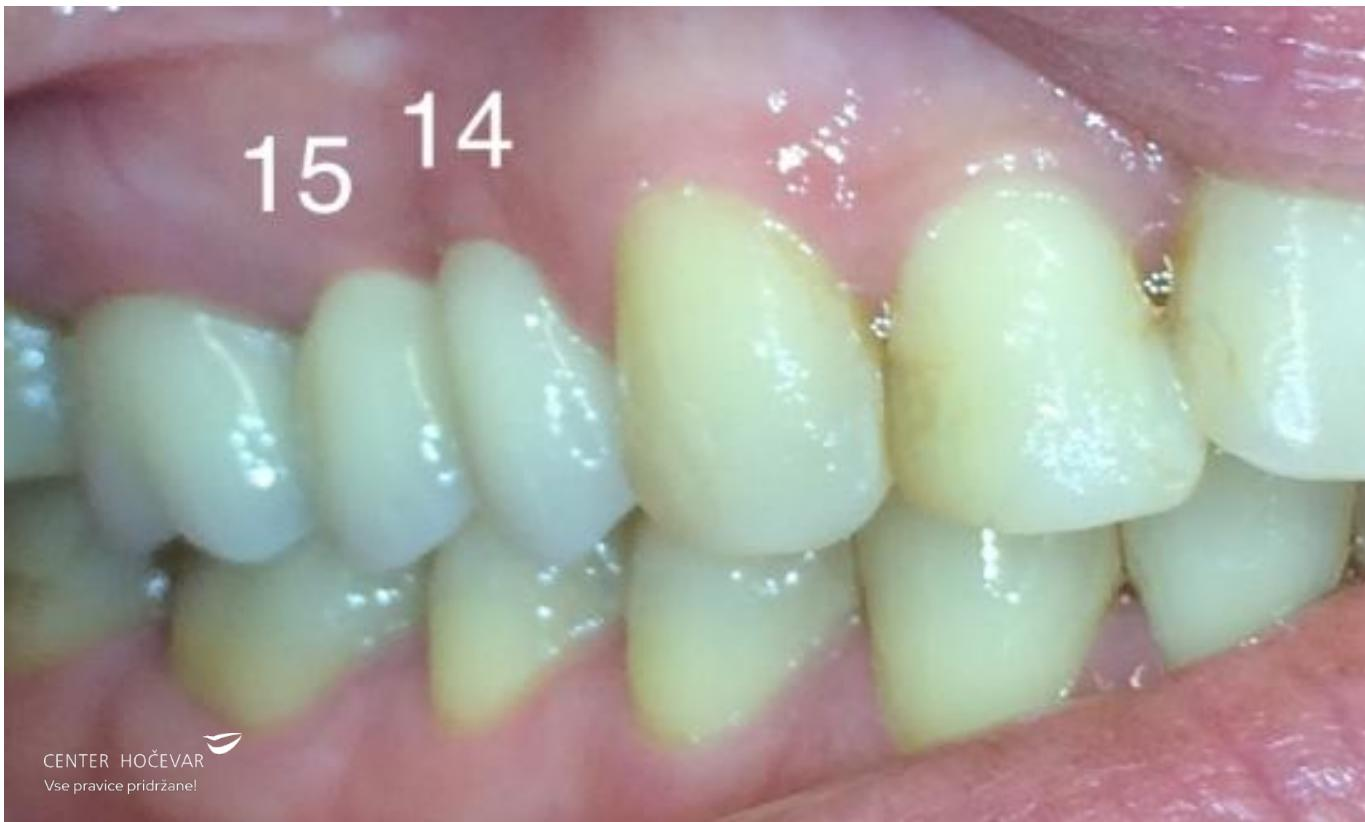

15 14

CENTER HOČEVAR
Vše právice pridržáne!

CH

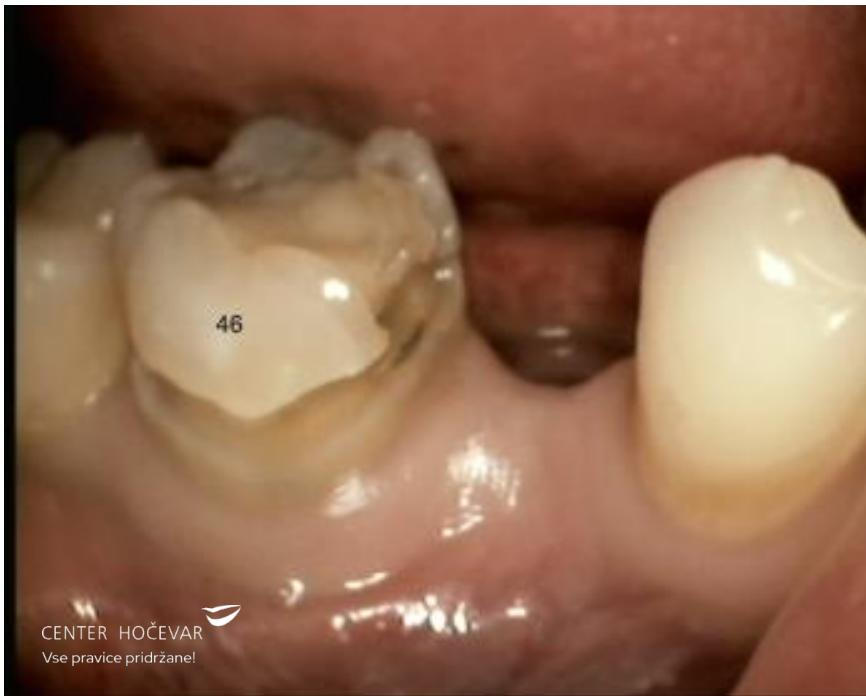

CENTER HOČEVAR
Vše pravice přidržane!



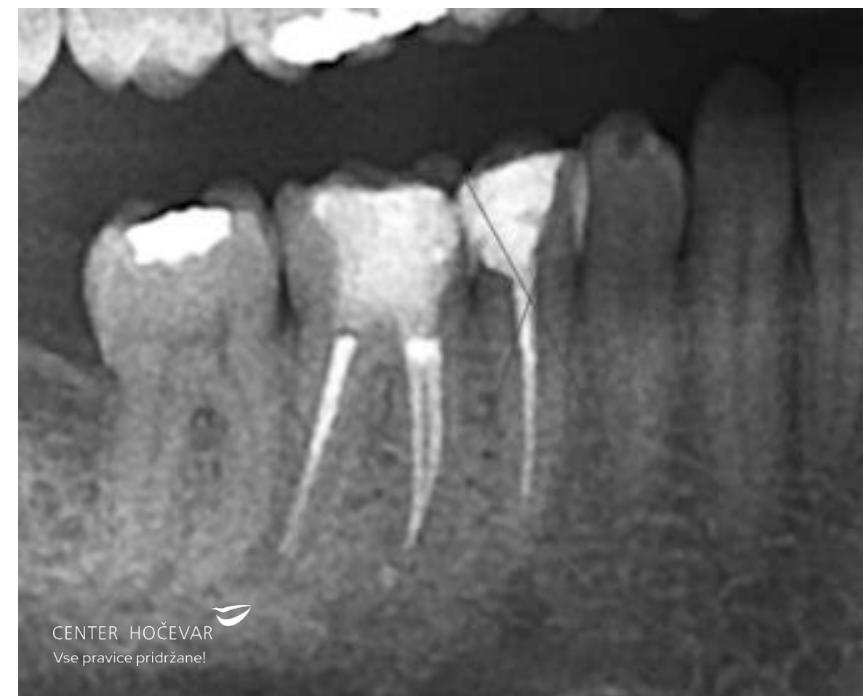

CENTER HOČEVAR
Vše pravice přidržane!





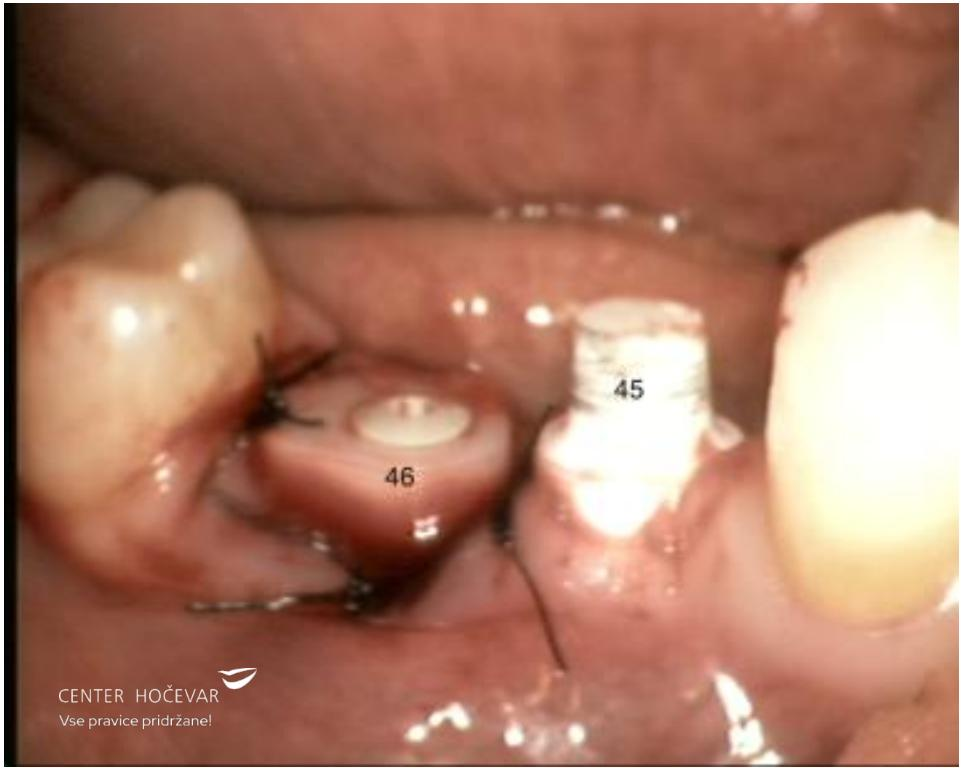

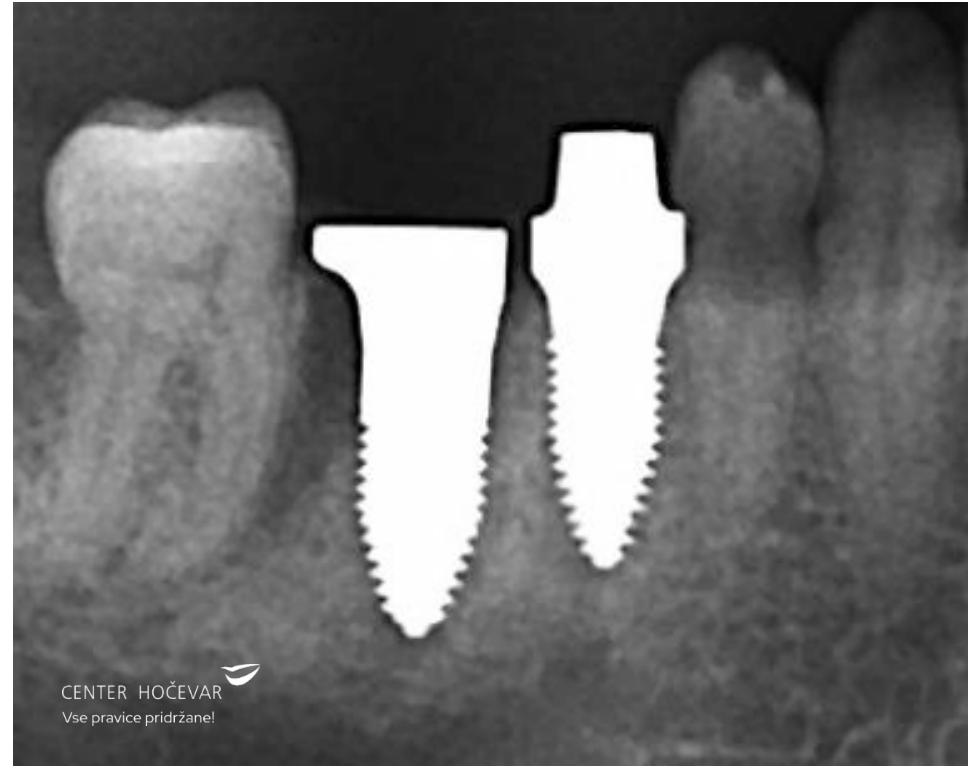

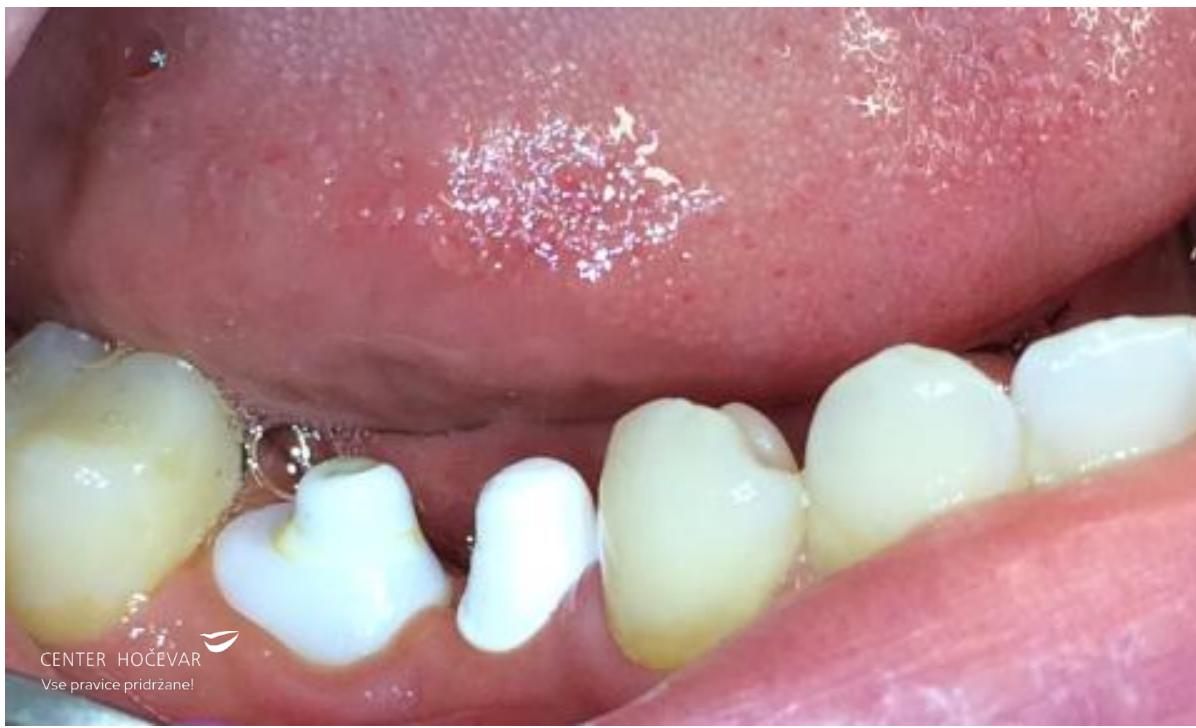

CENTER HOČEVAR
Vše pravice pridržane!



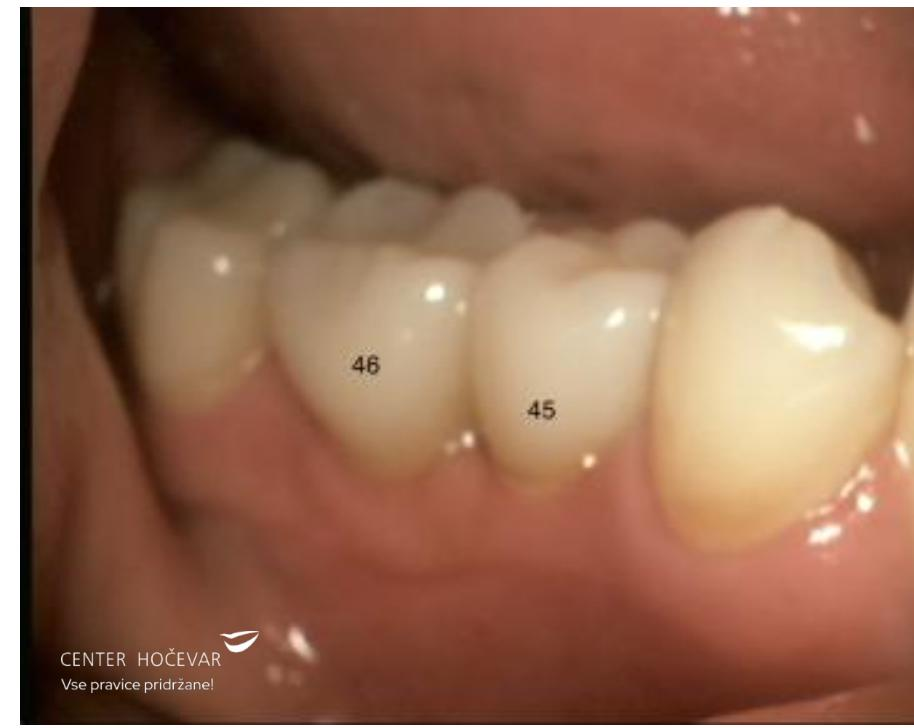

CENTER HOČEVAR
Vše pravice pridržane!



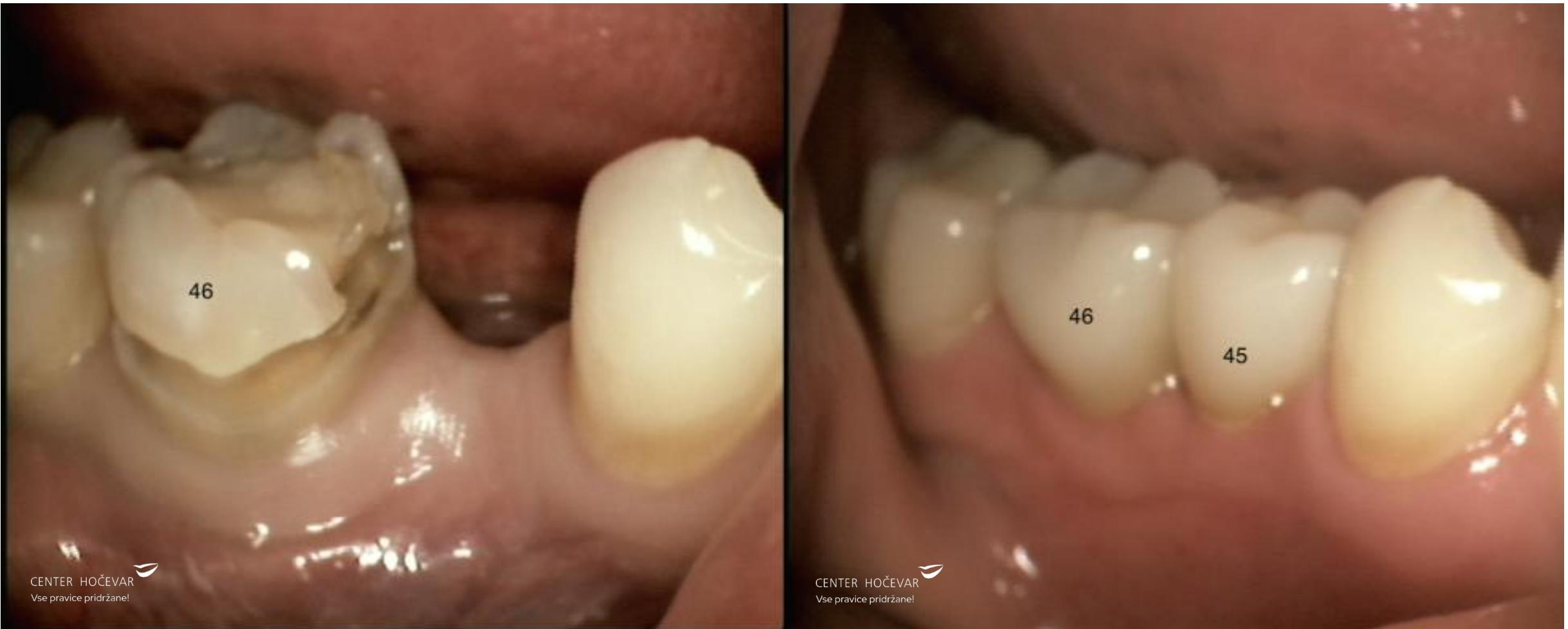

CENTER HOČEVAR
Vse pravice pridržane!

CENTER HOČEVAR
Vse pravice pridržane!

CH

